

Doença Articular Degenerativa

□ Nomenclatura Específica:

- ❖ Gonartrose: Artrose do Joelho
- ❖ Coxartrose: Artrose do Quadril
- ❖ Espondiloartrose: Artrose da Coluna Vertebral
- ❖ Rizoartrose: Artrose do 1º Metacarpo - Trapezóide

Gonartrose



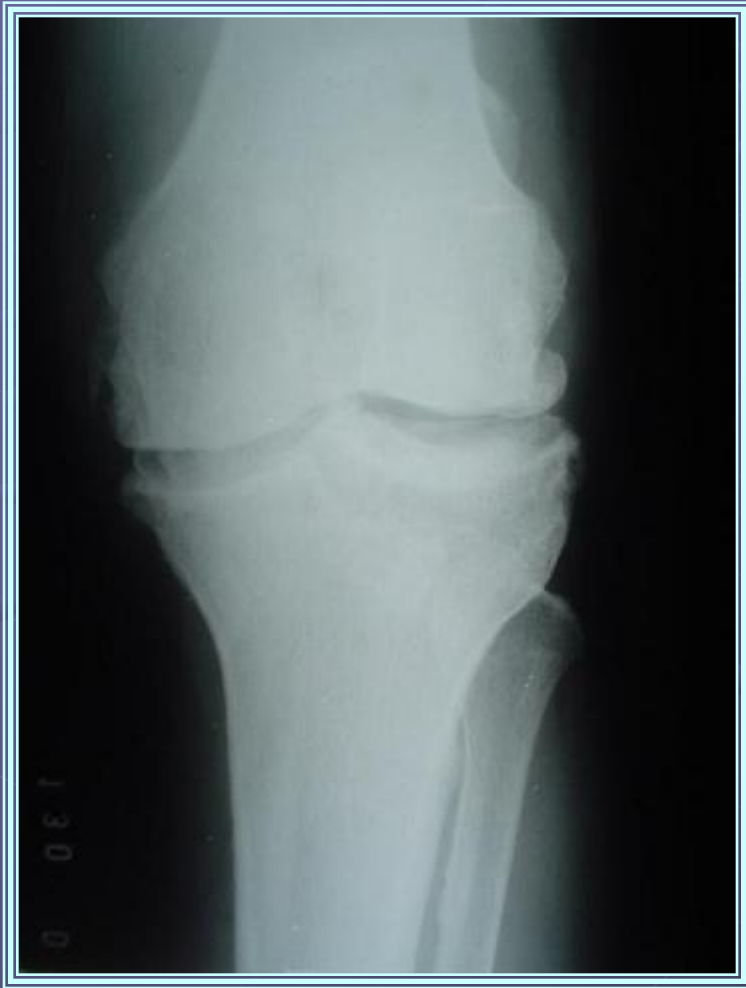

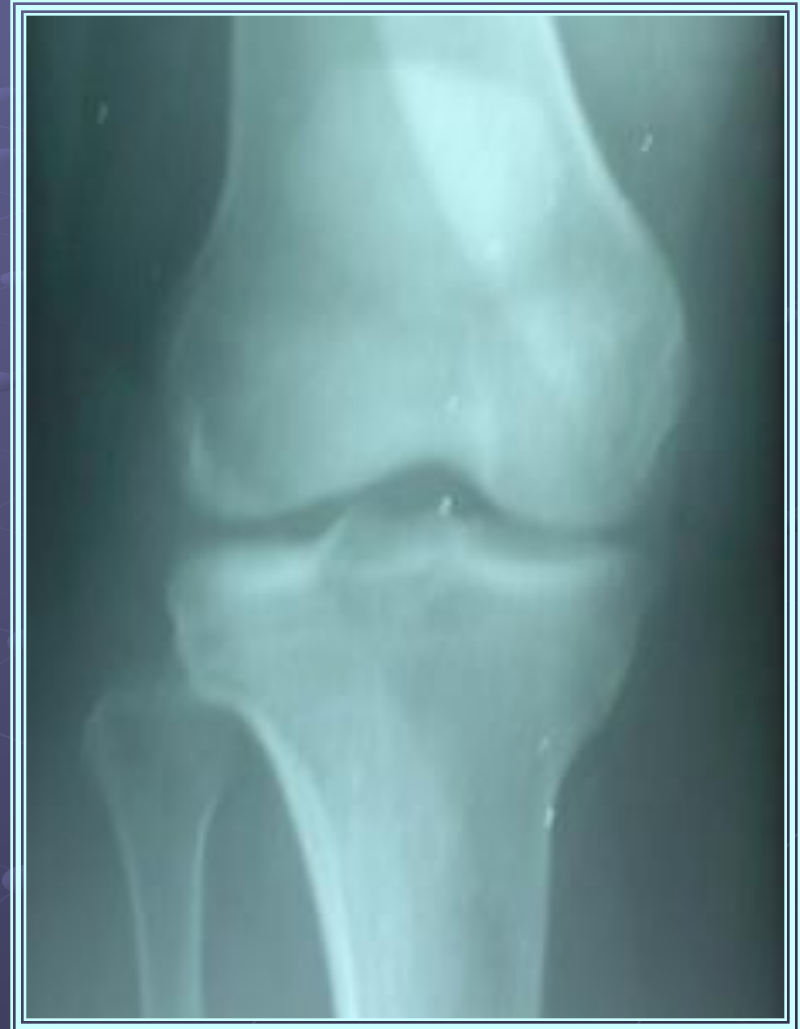

Gonartrose



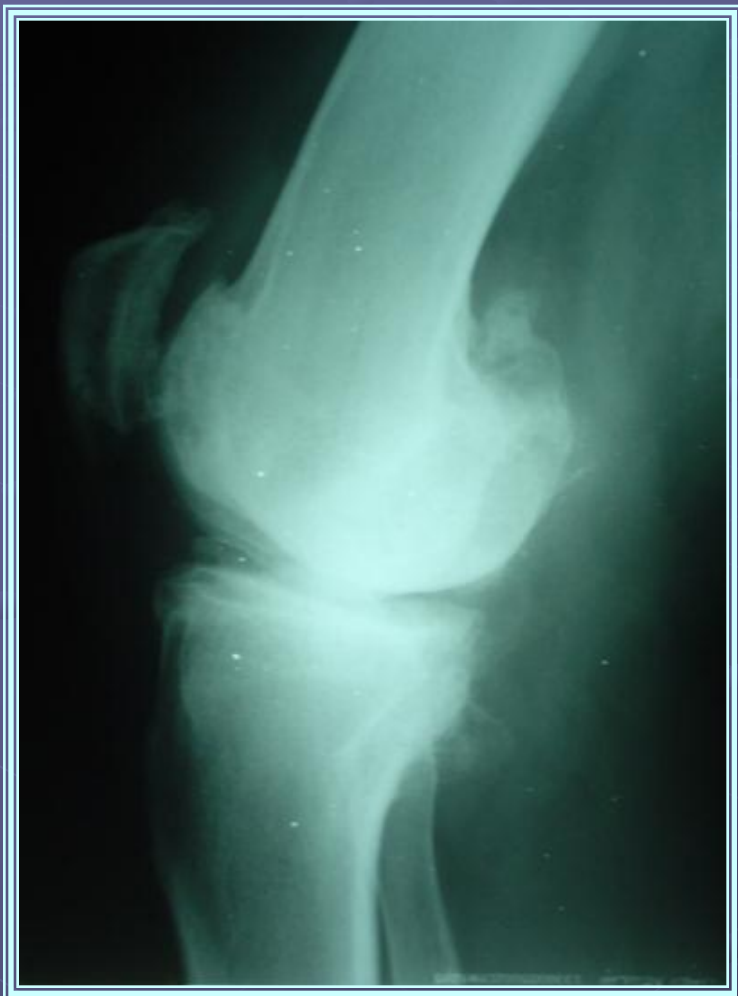

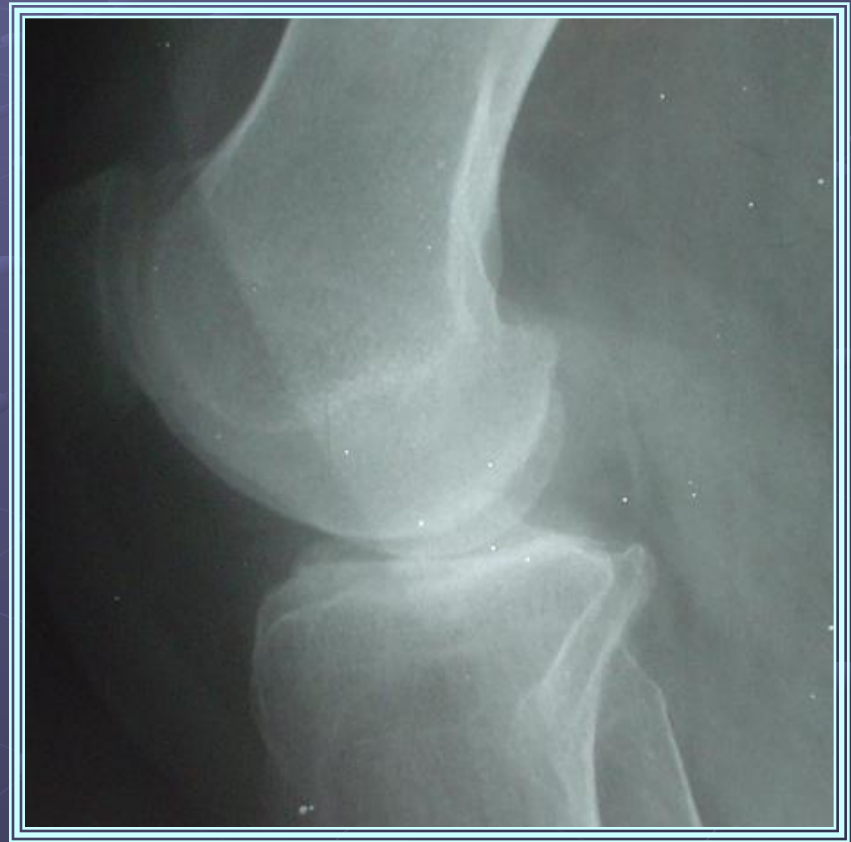

Doença Articular Degenerativa

Quadro Clínico: Gonartrose



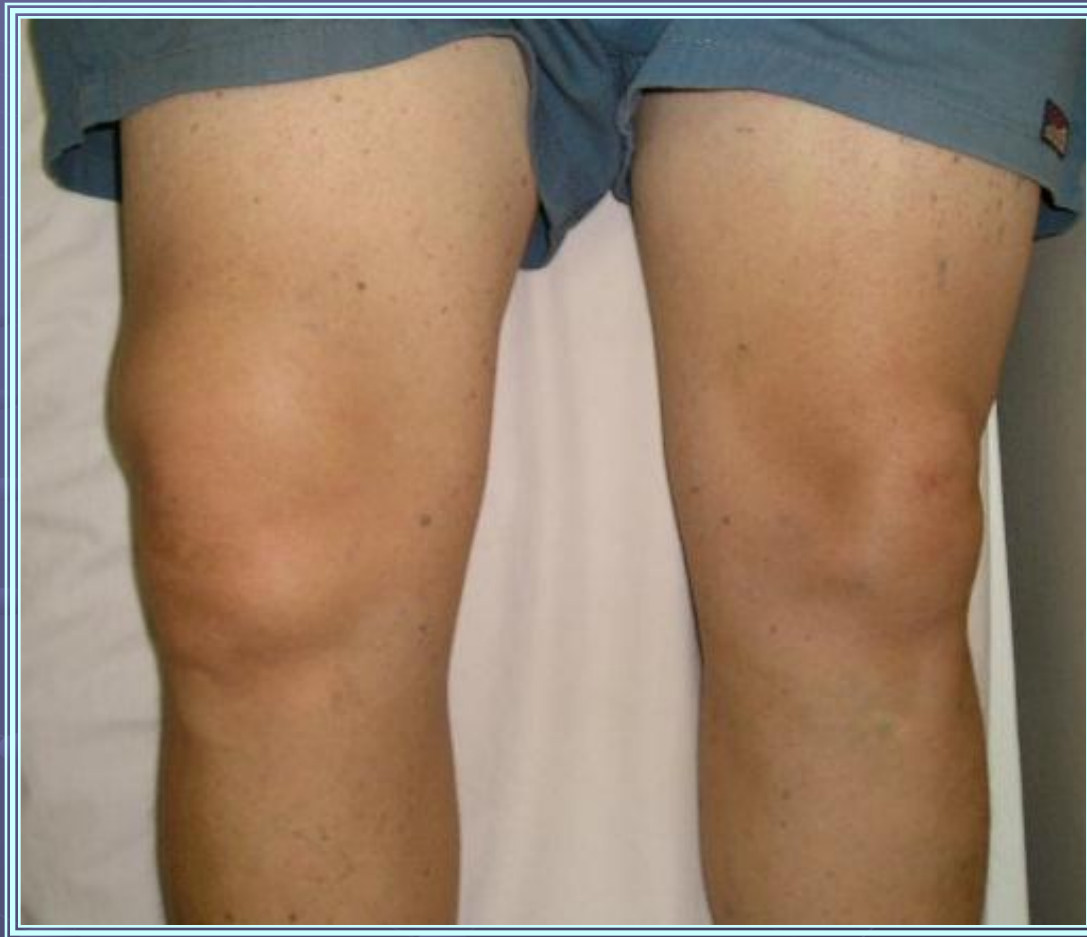

Doença Articular Degenerativa

Quadro Clínico: Gonartrose



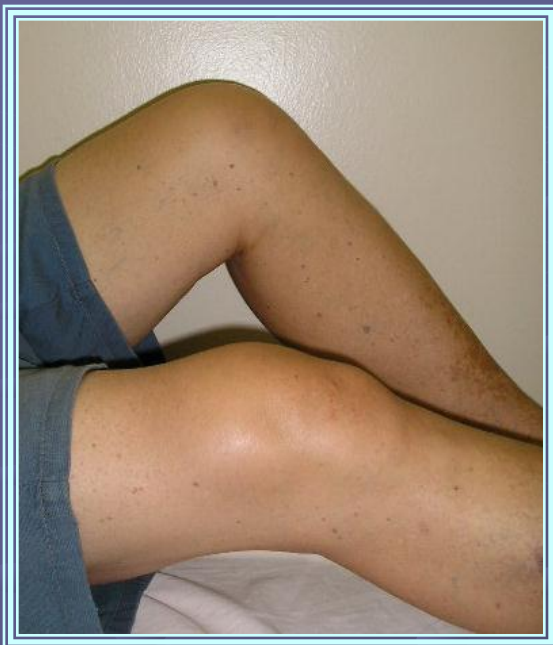

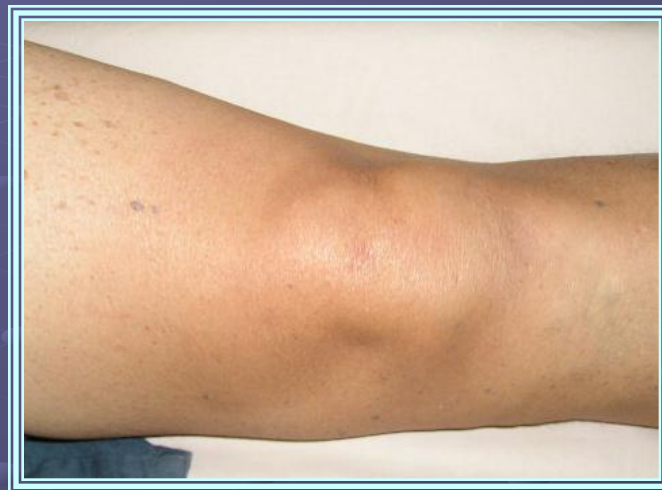

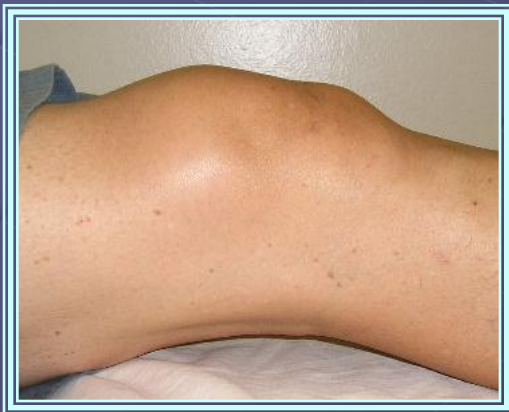

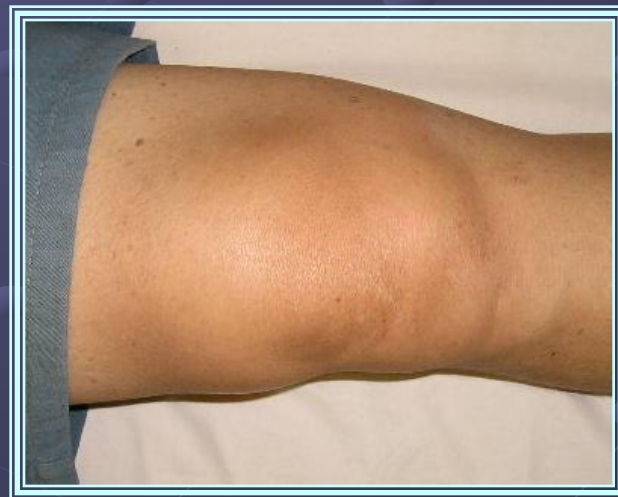

Gonartrose

Tratamento Conservador



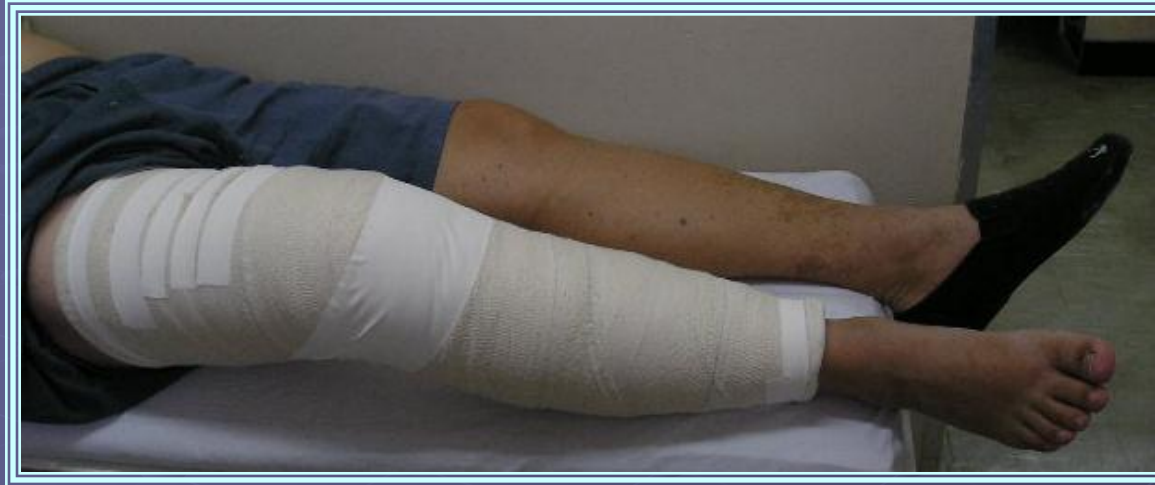

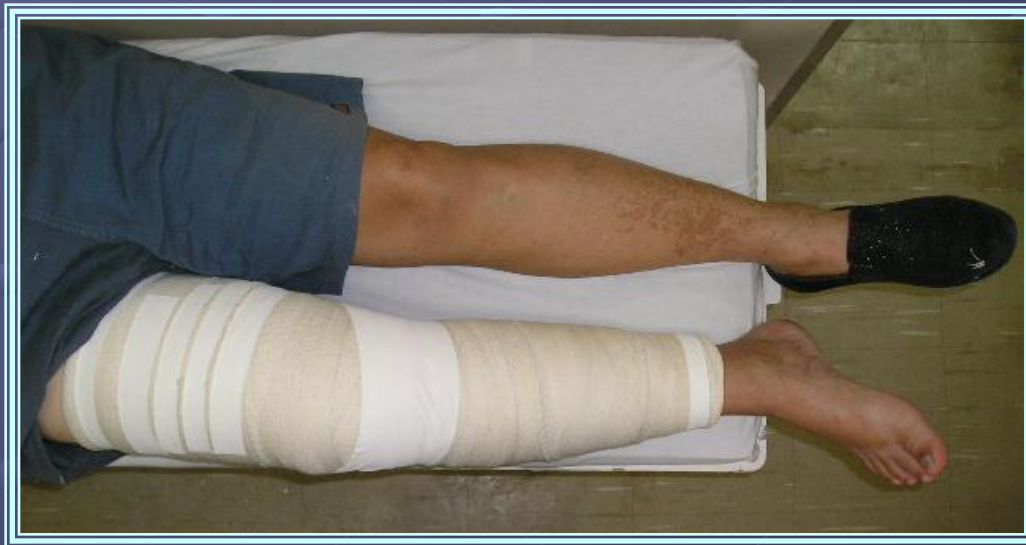

Gonartrose

Diagnóstico Radiológico



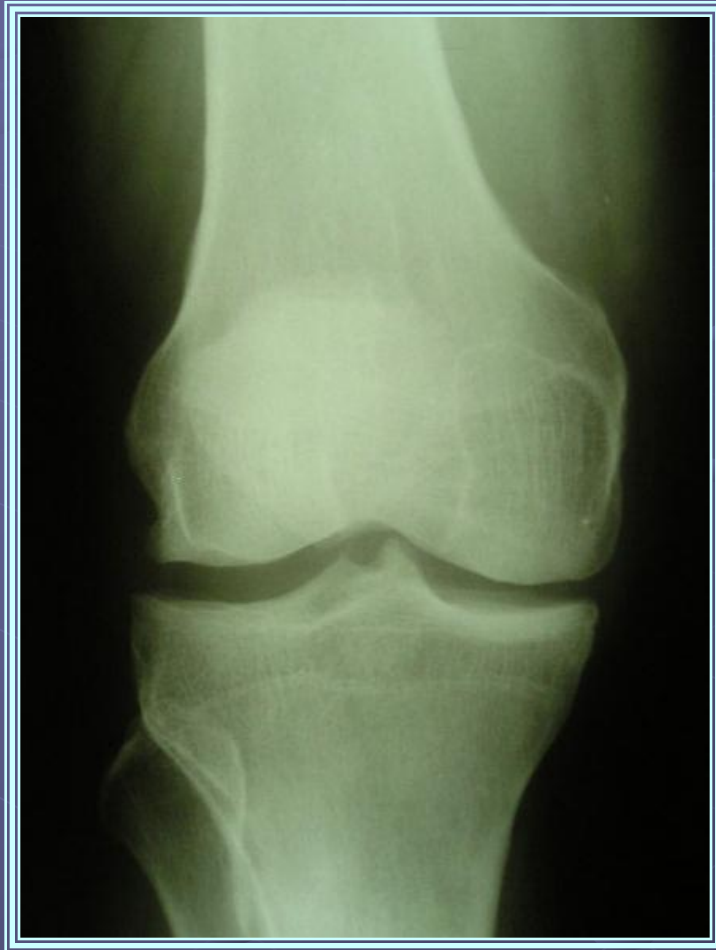

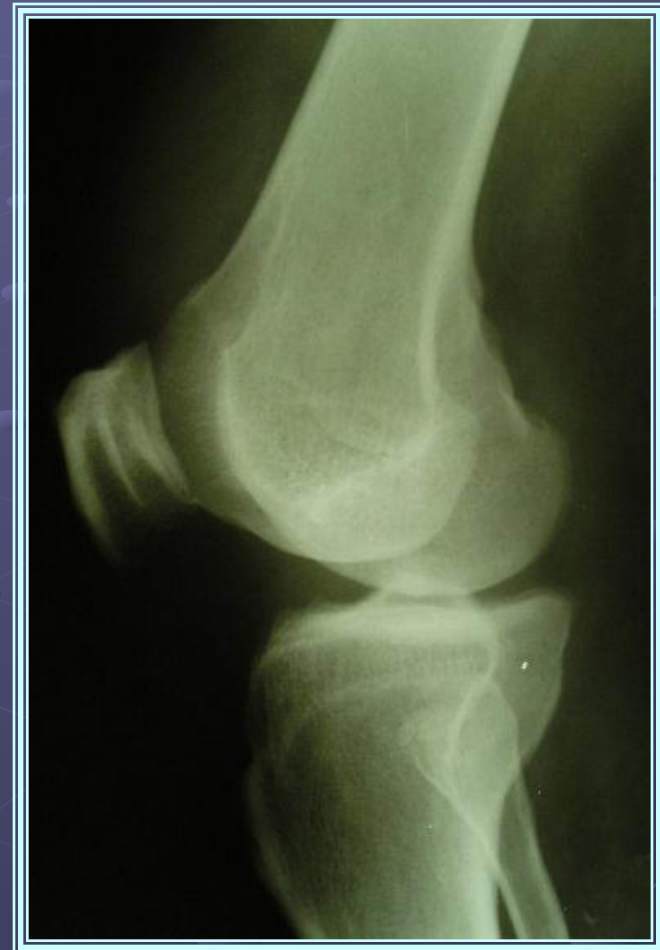

Gonartrose

Diagnóstico Radiológico



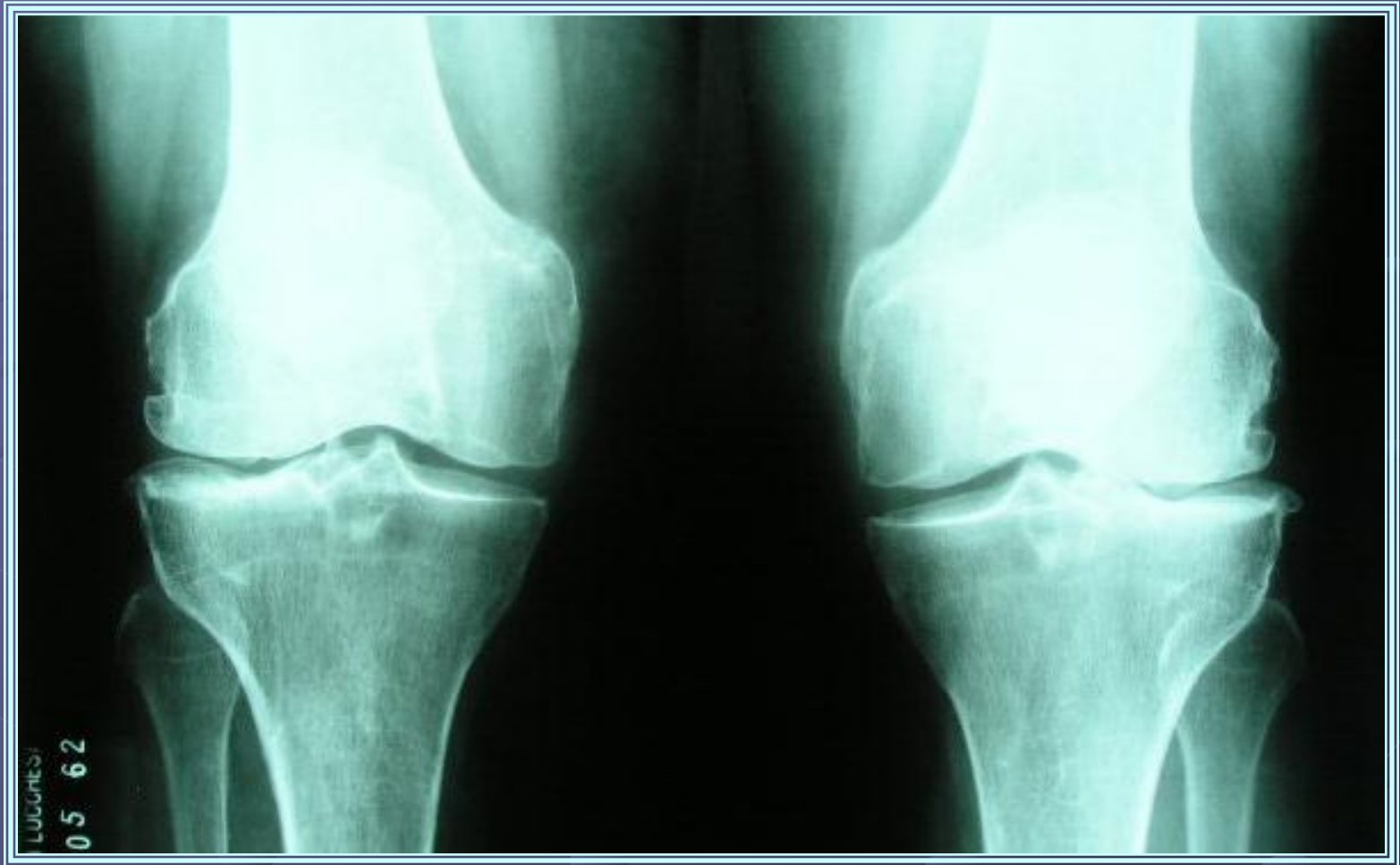

Gonartrose

Diagnóstico Radiológico



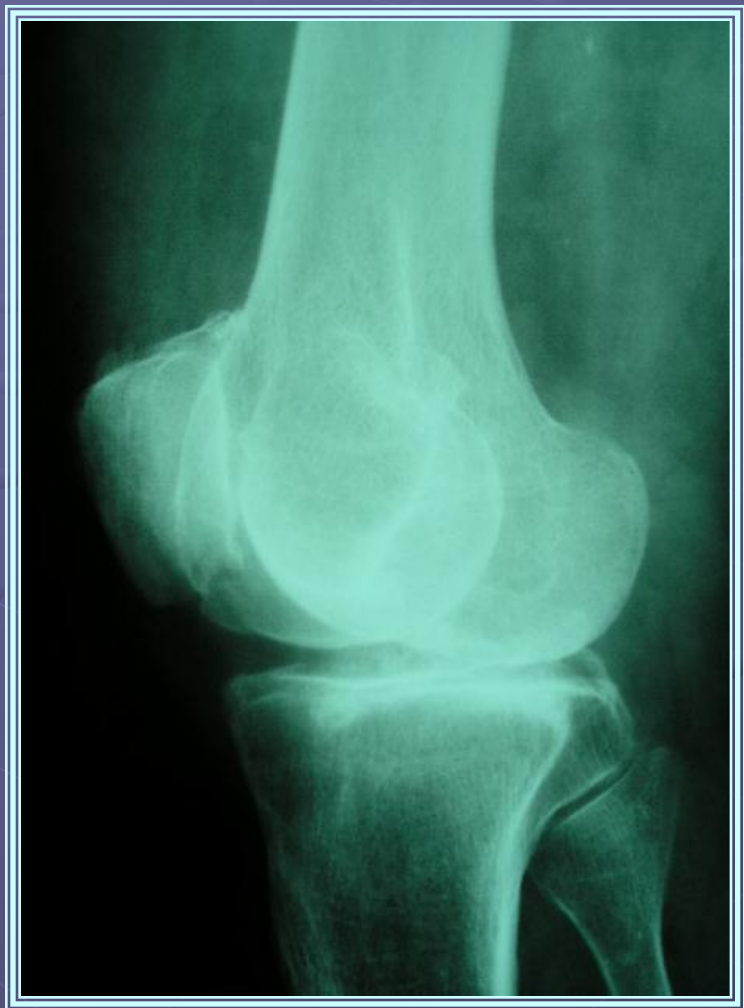

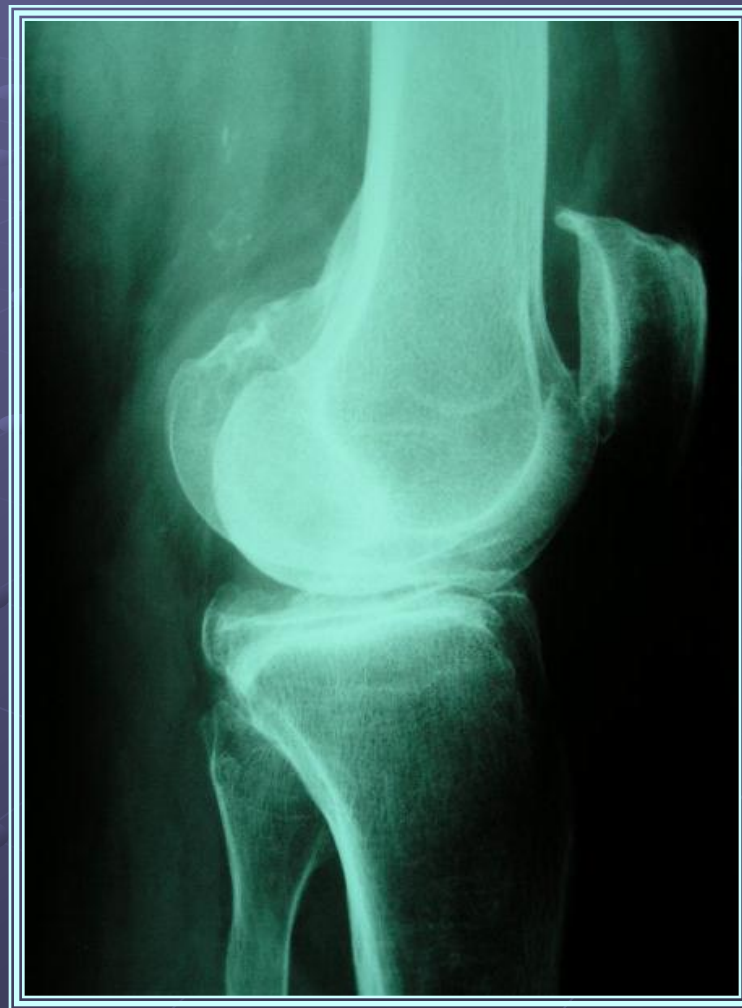

Gonartrose

Diagnóstico Radiológico



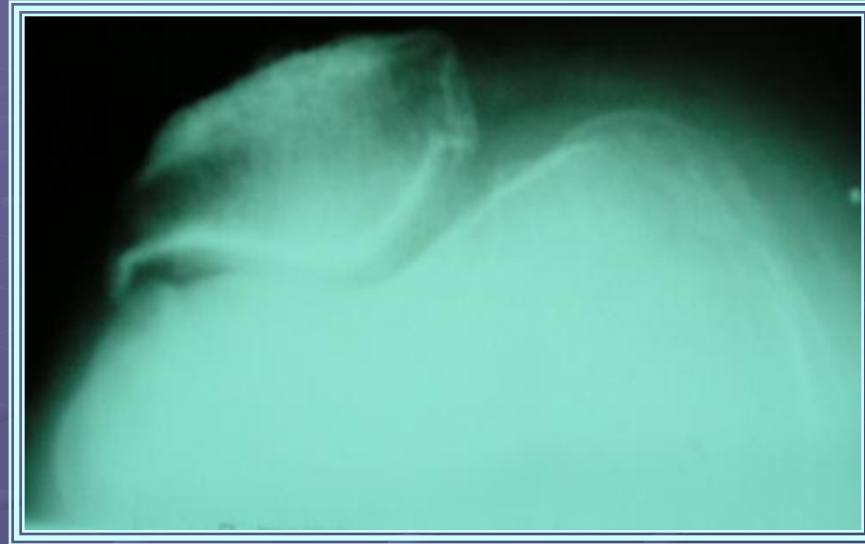

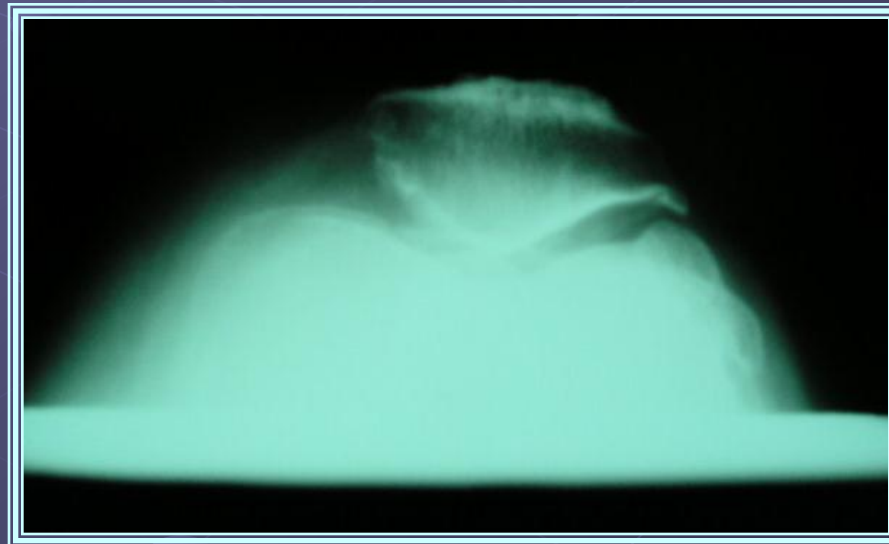

Gonartrose

Diagnóstico Radiológico



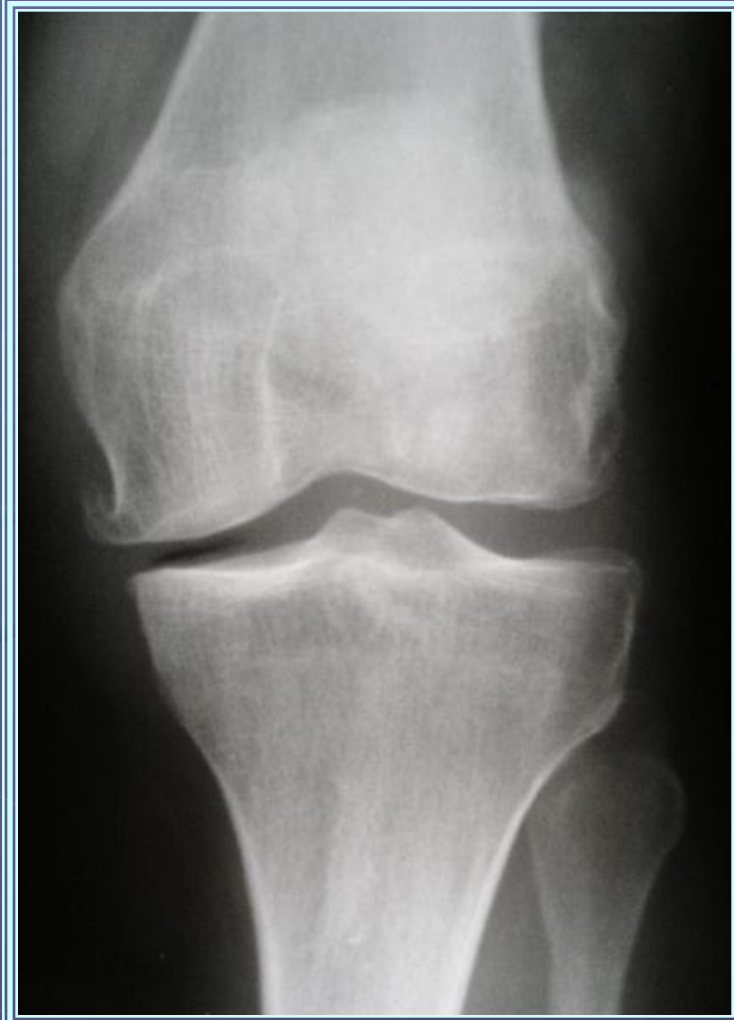

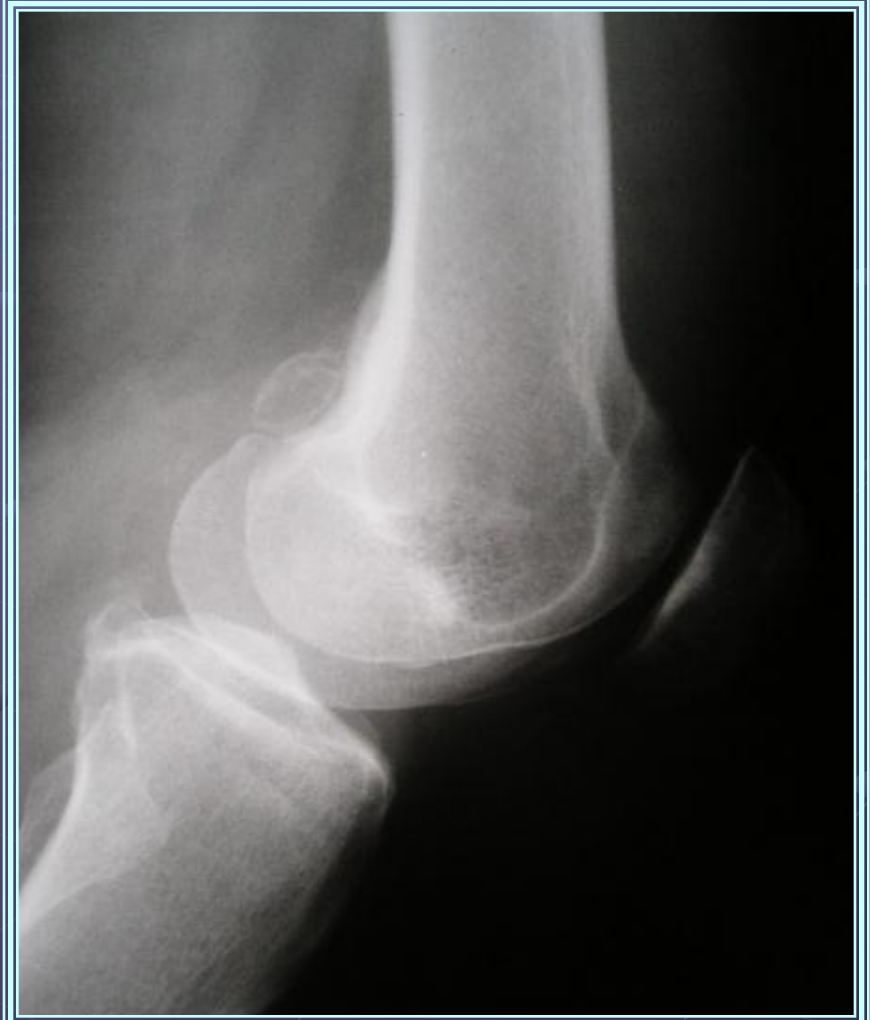

Gonartrose Primária

Fator Prédisponente: Obesidade



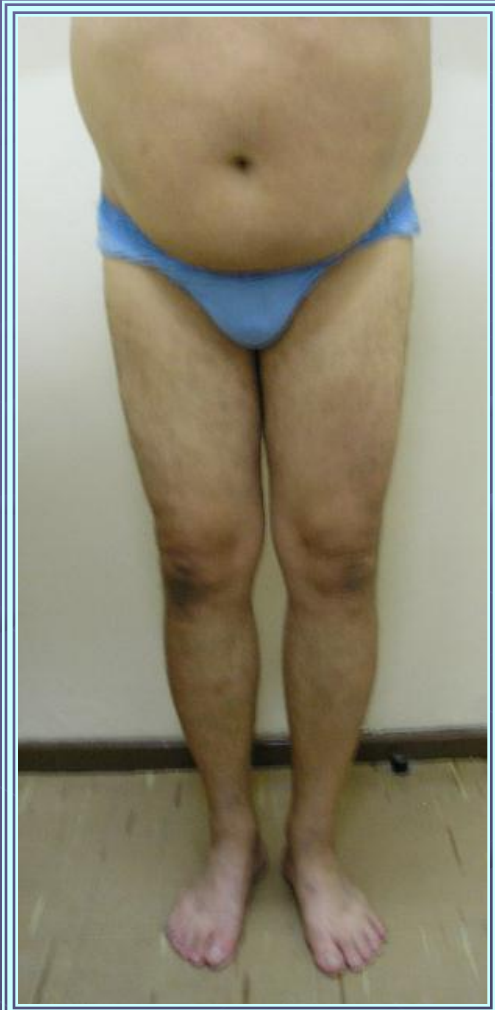

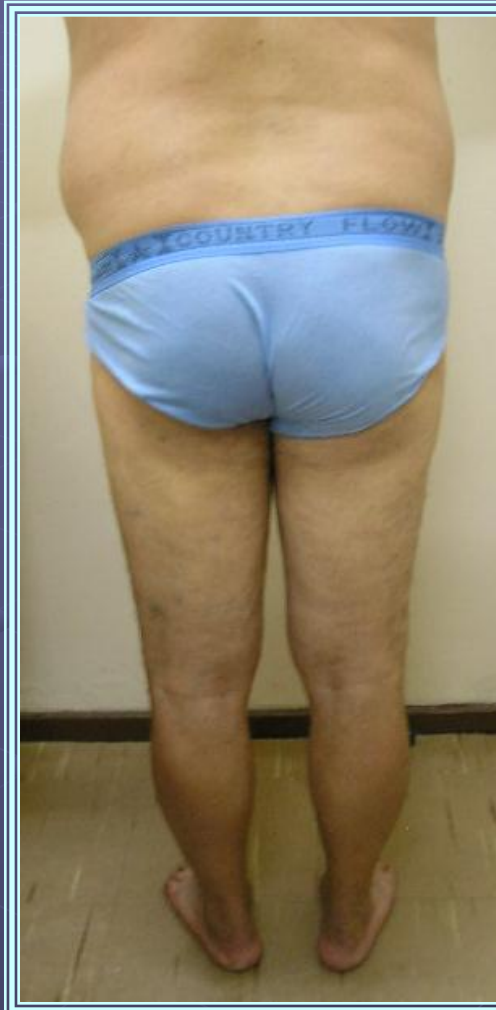

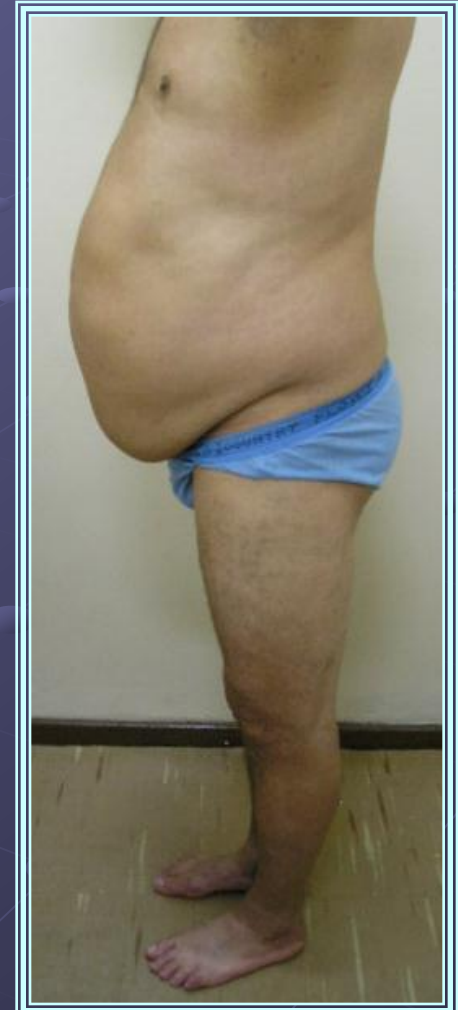

Gonartrose Primária

Fator Prédisponente: Obesidade

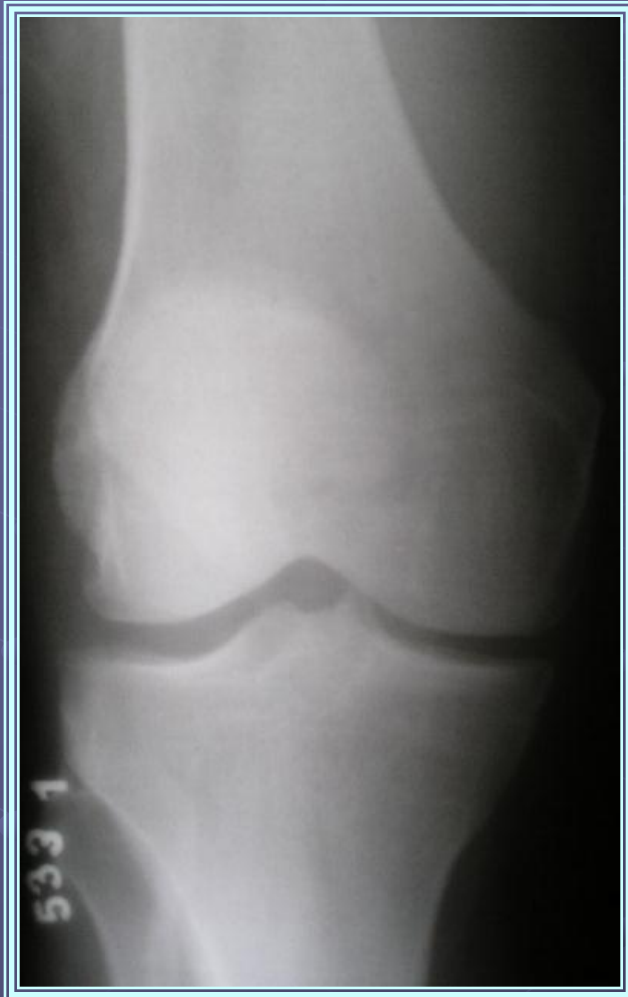

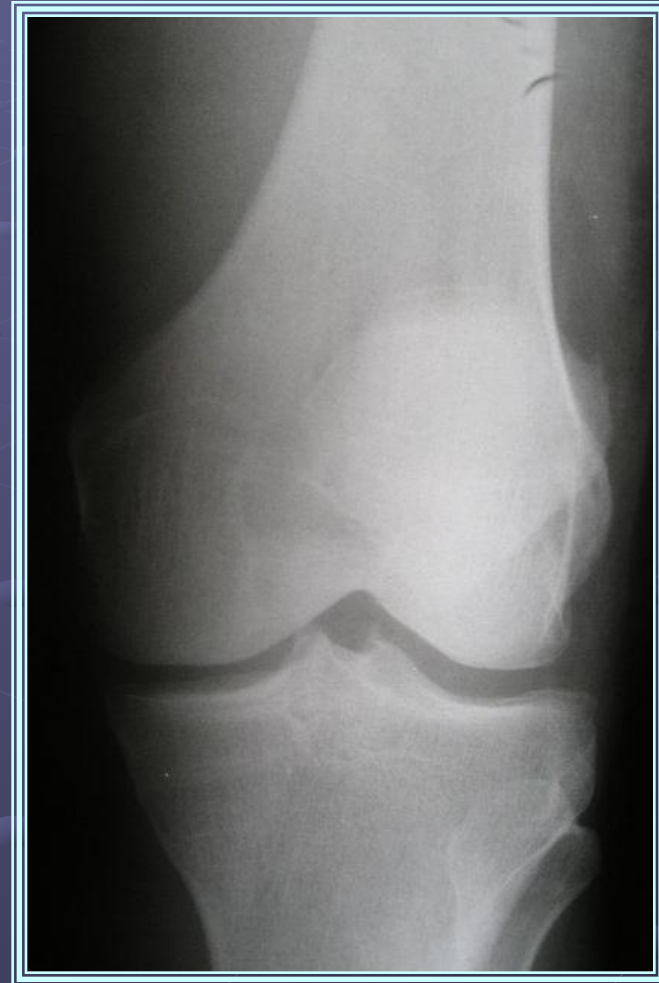

Gonartrose Primária

Fator Prédisponente: Obesidade



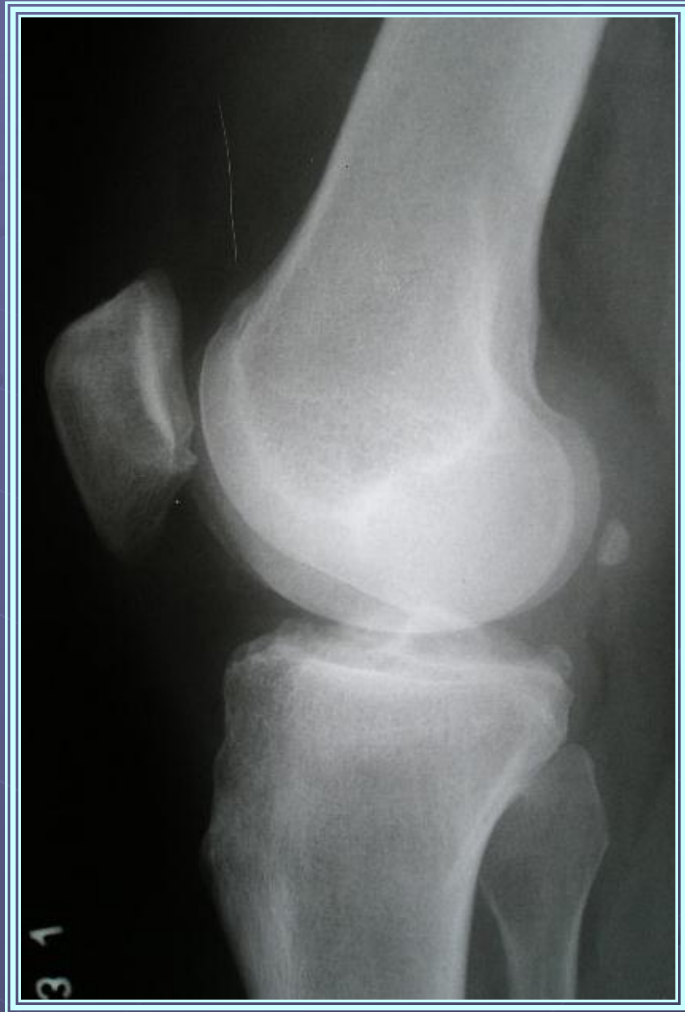

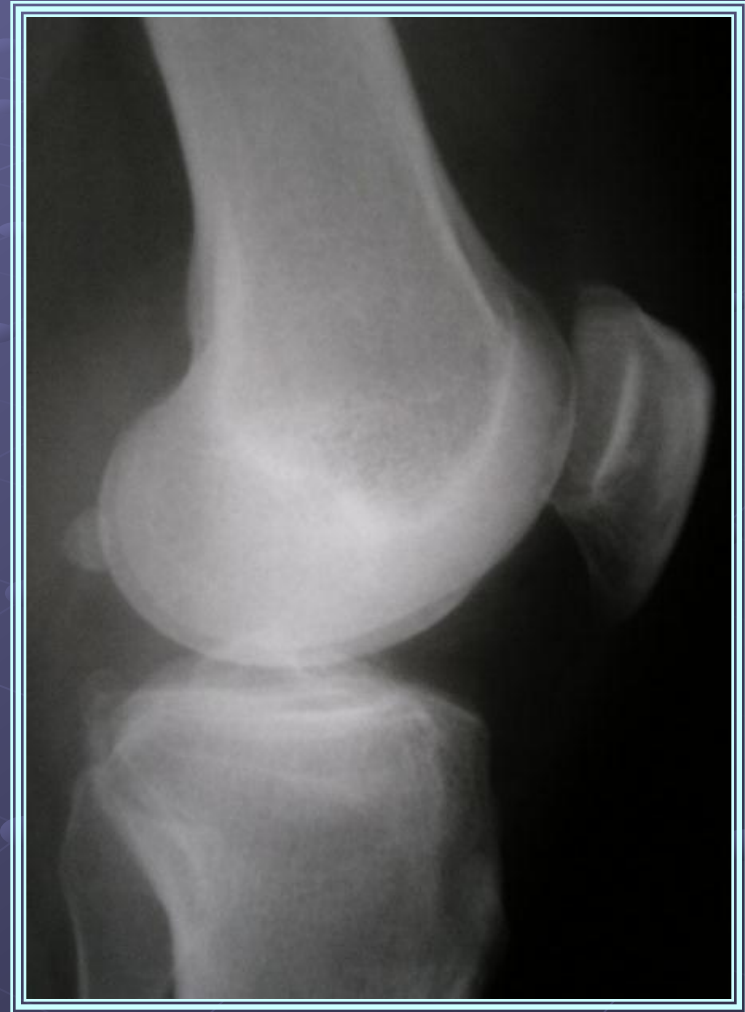

Gonartrose Secundária: Ação da Carga



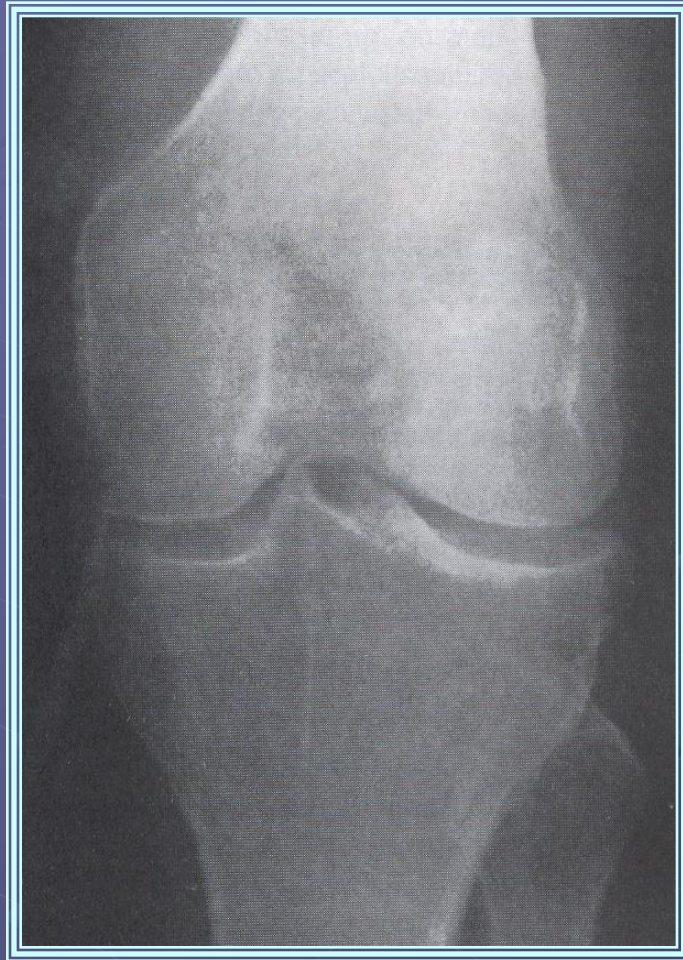

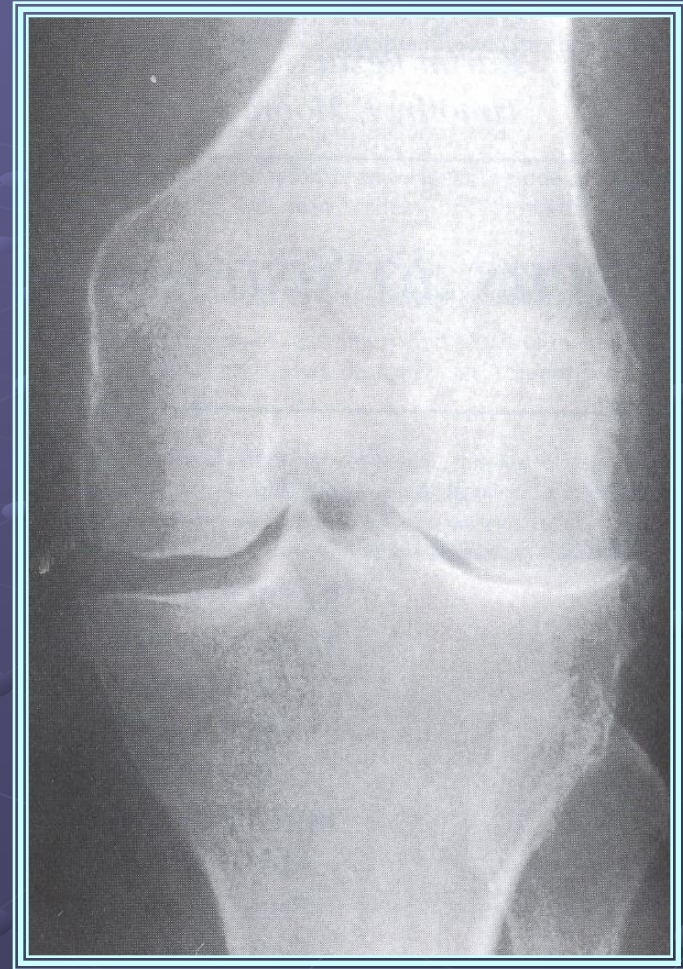

Gonartrose Secundária

Fator Estimulante: Geno Varo



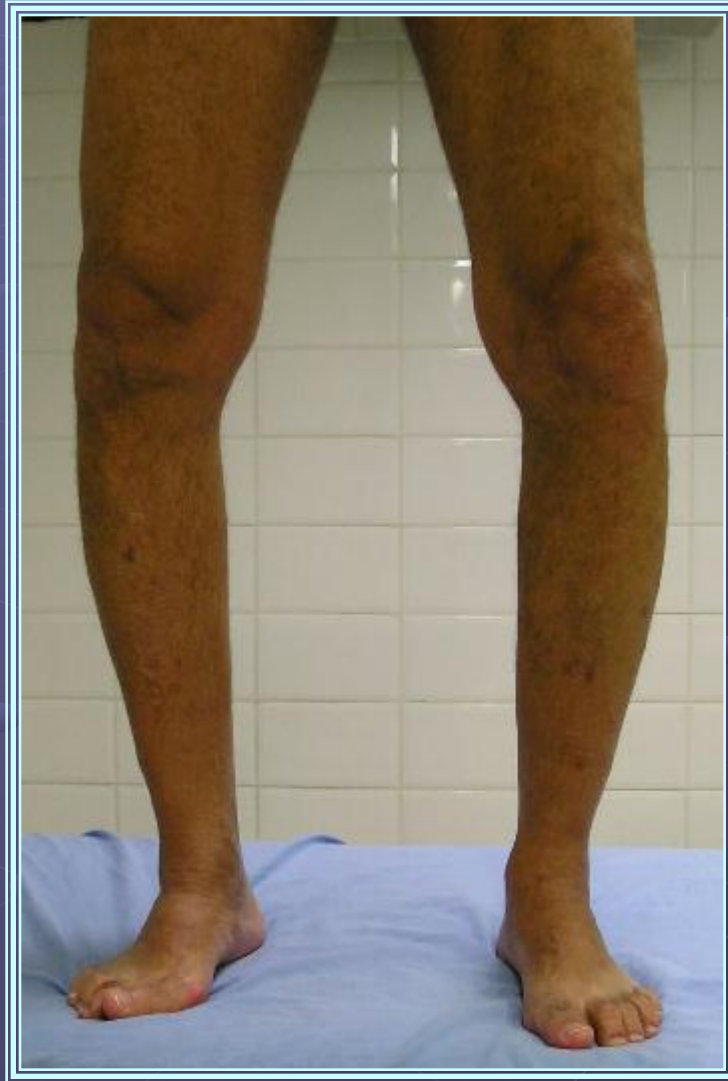

Gonartrose Secundária

Fator Estimulante: Geno Varo



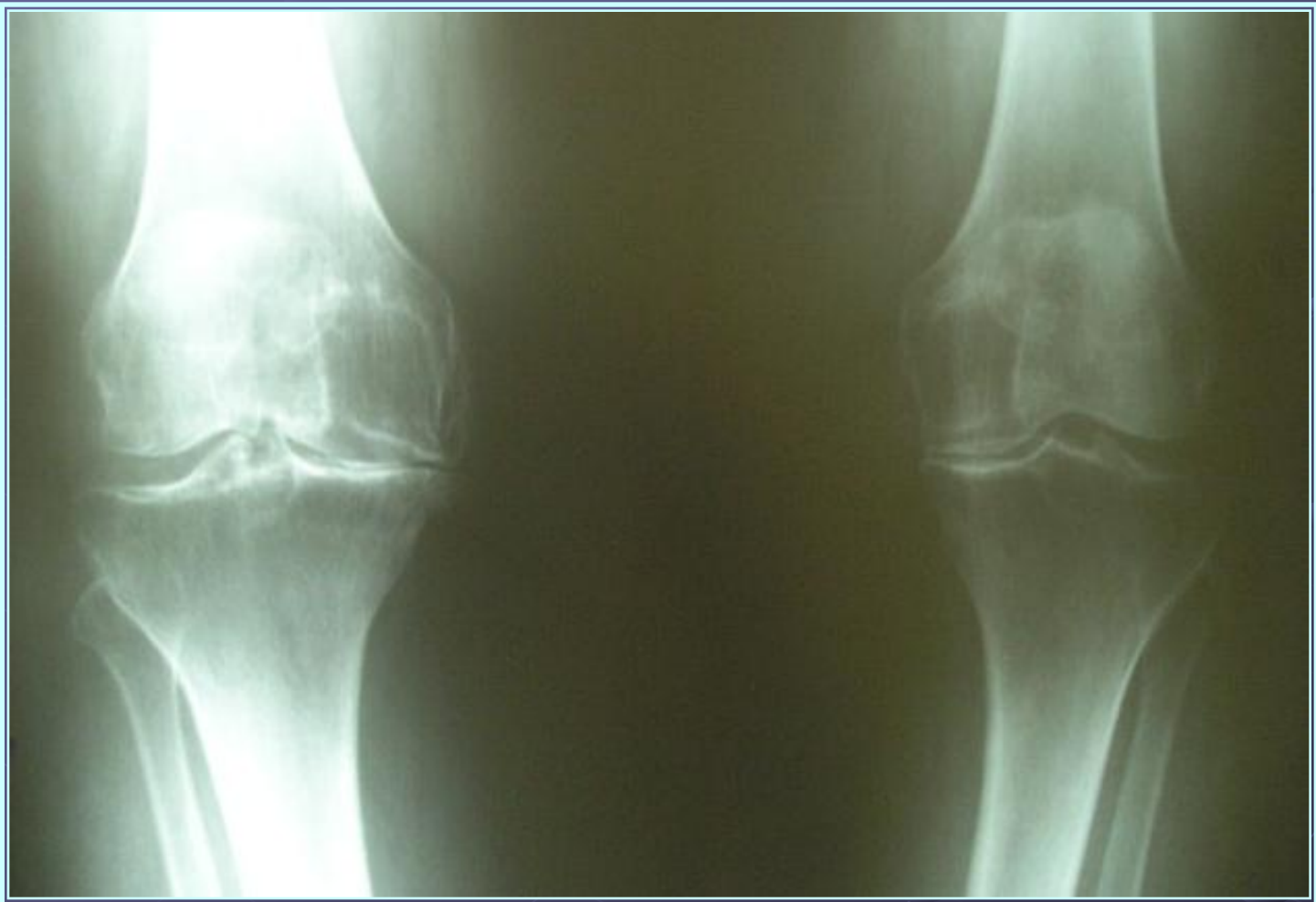

Gonartrose Secundária

Fator Estimulante: Geno Varo



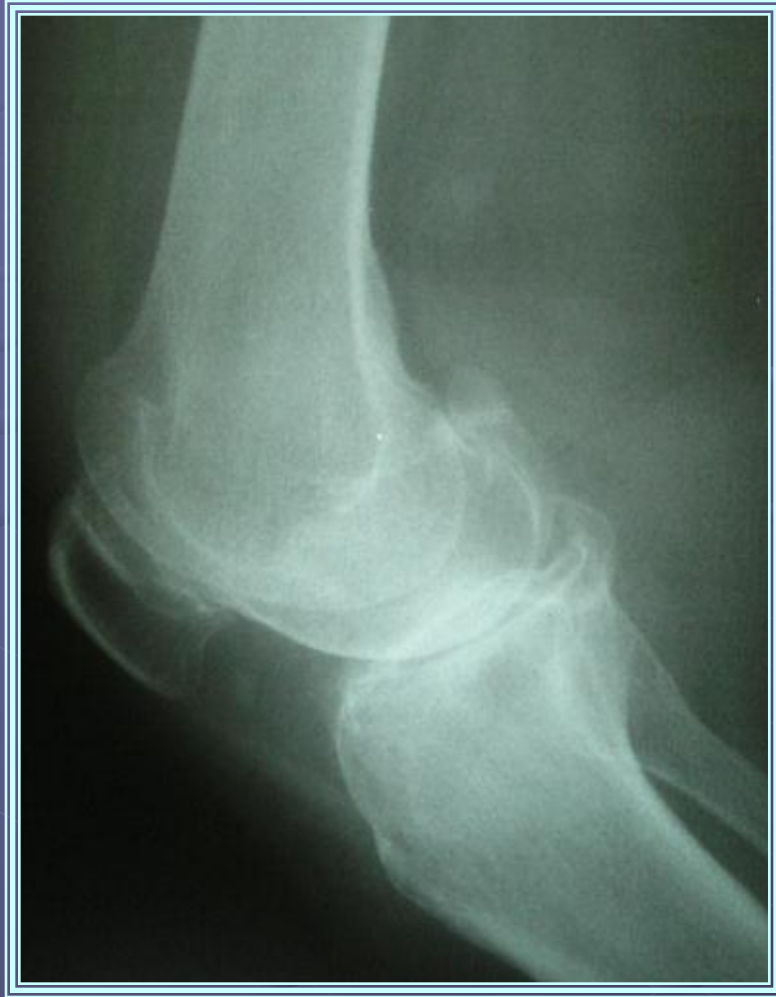

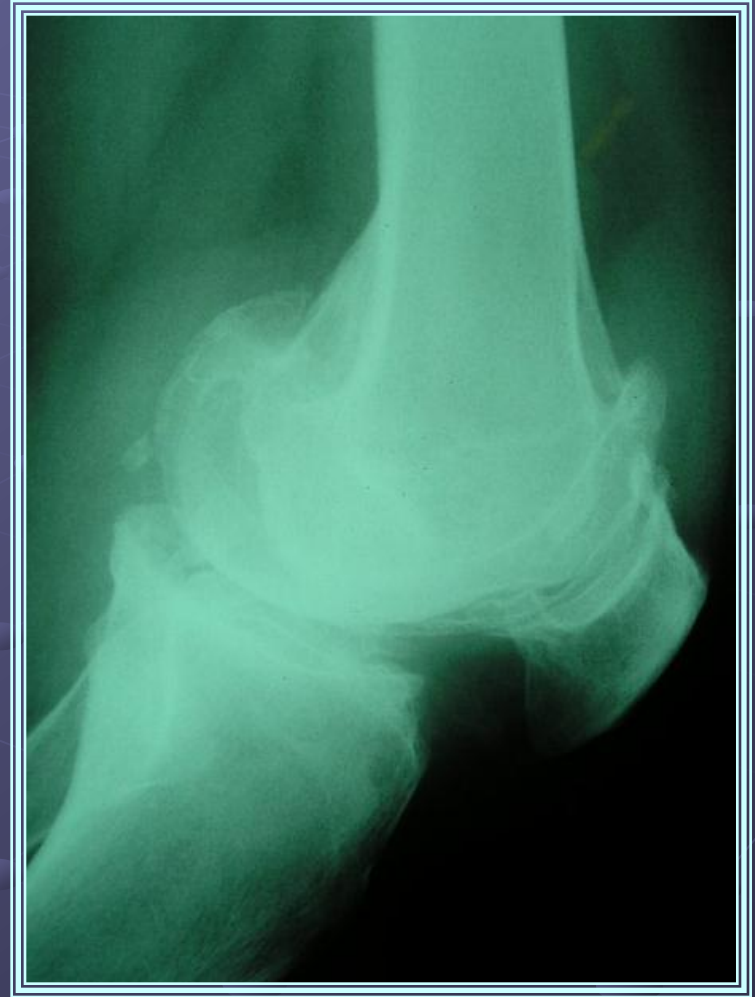

Gonartrose Secundária

Fator Estimulante: Geno Valgo



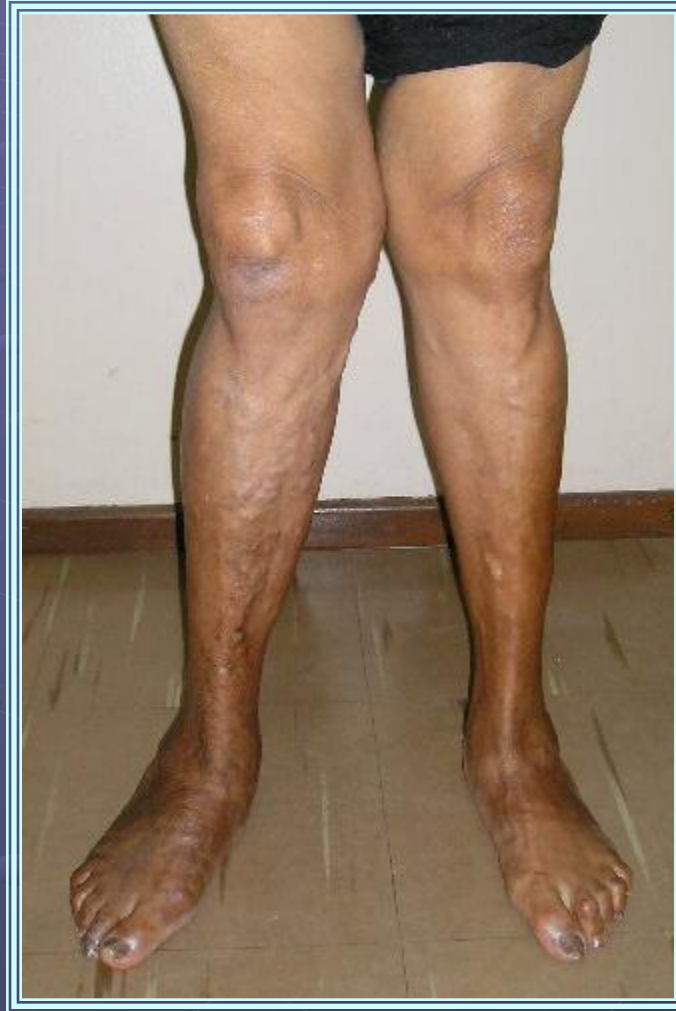

Gonartrose Secundária

Fator Estimulante: Geno Valgo



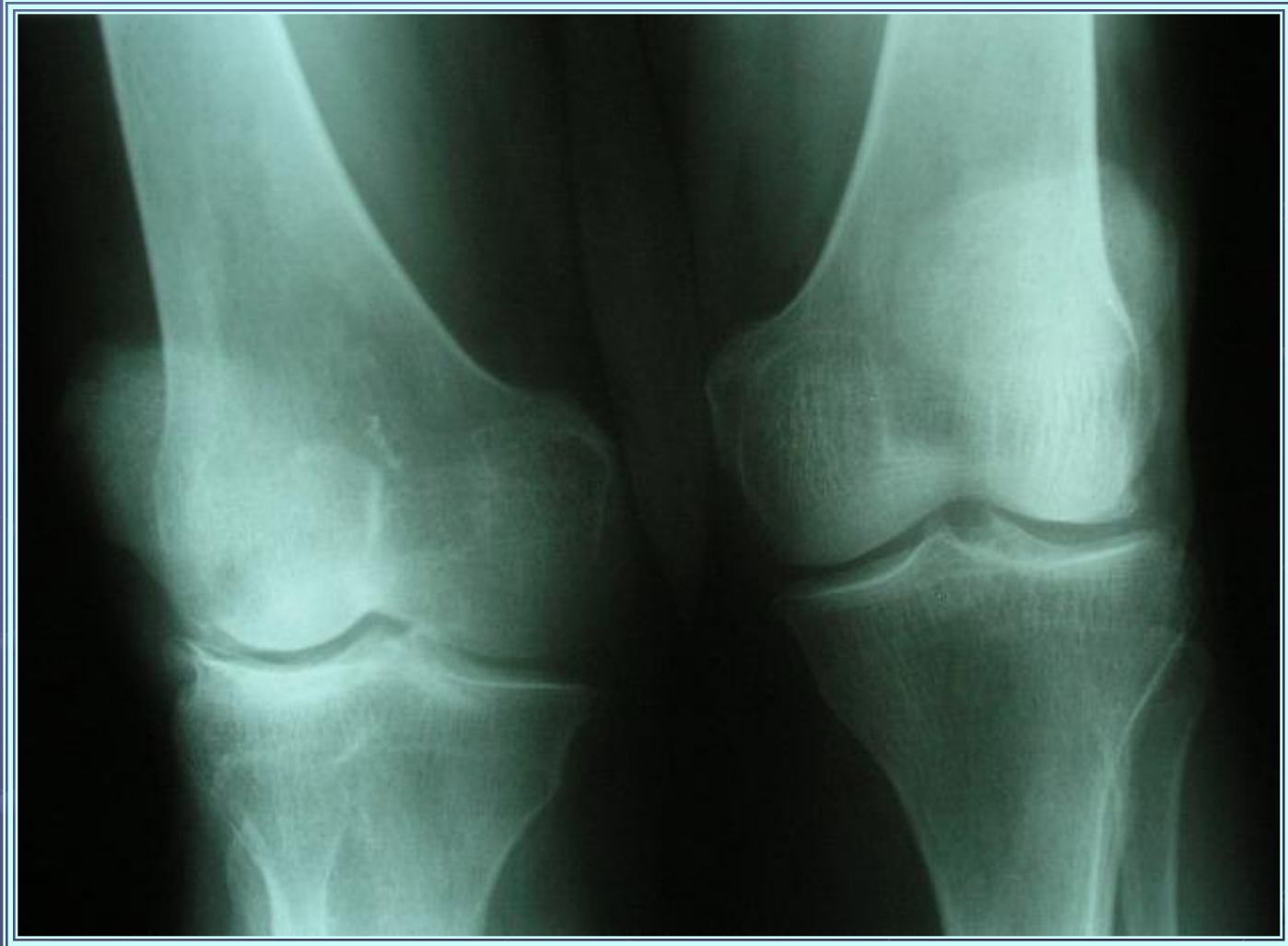

Gonartrose

Diagnóstico Radiológico



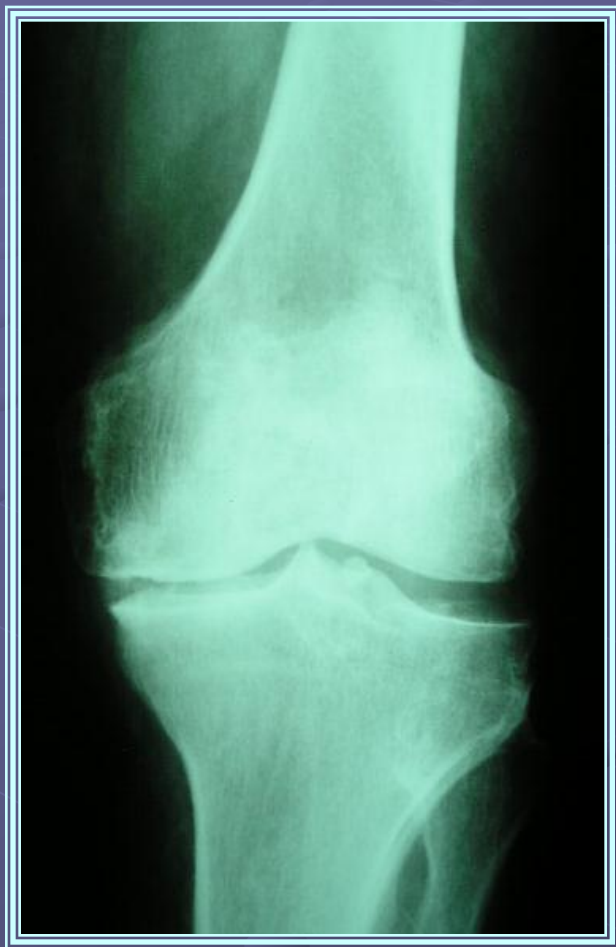

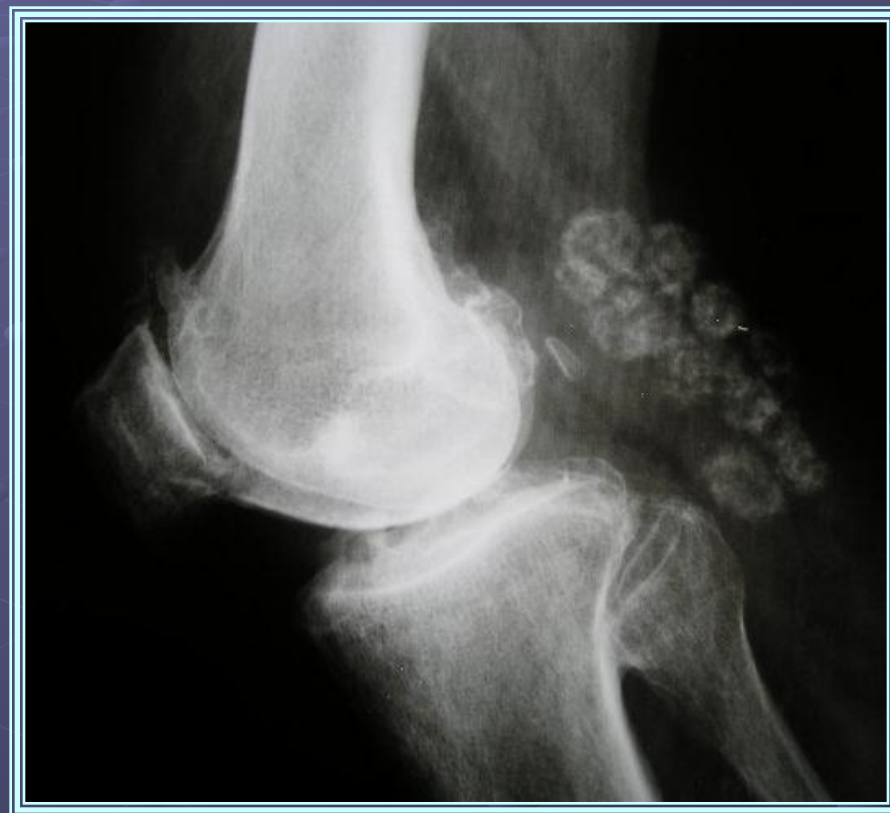

Gonartrose

Diagnóstico Radiológico



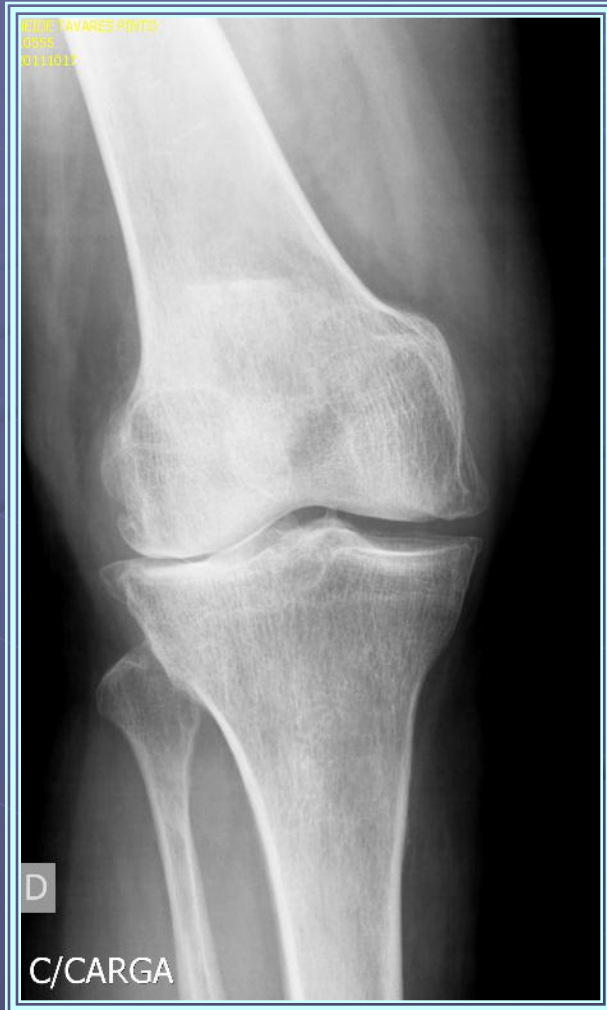

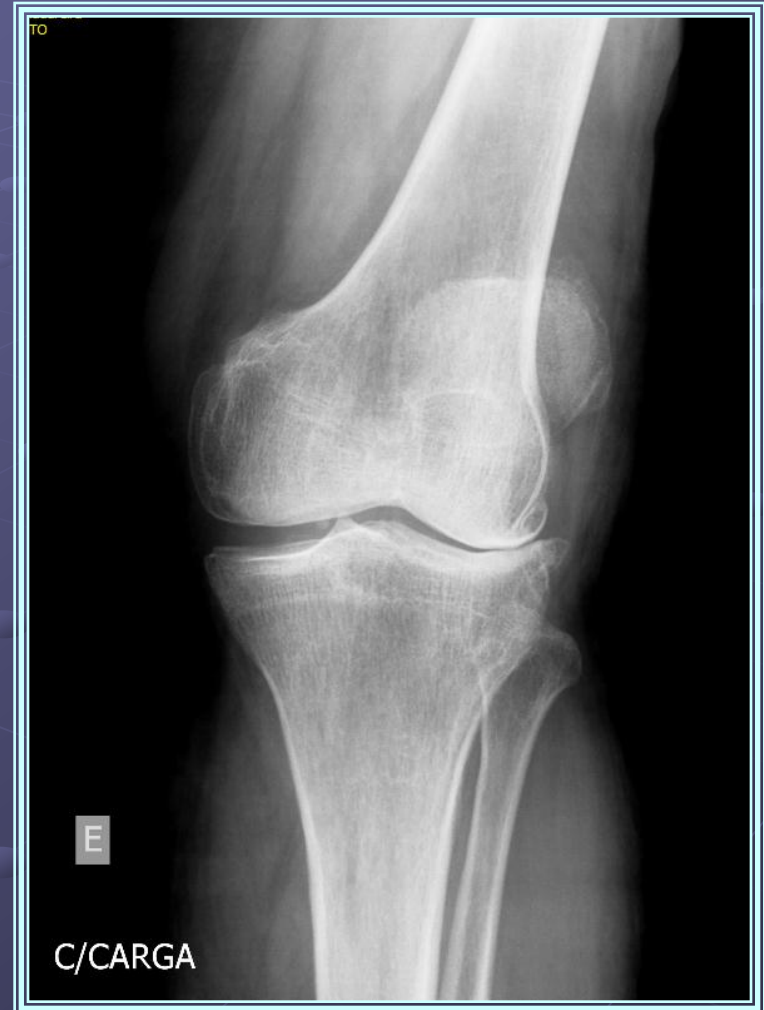

Gonartrose

Diagnóstico Radiológico



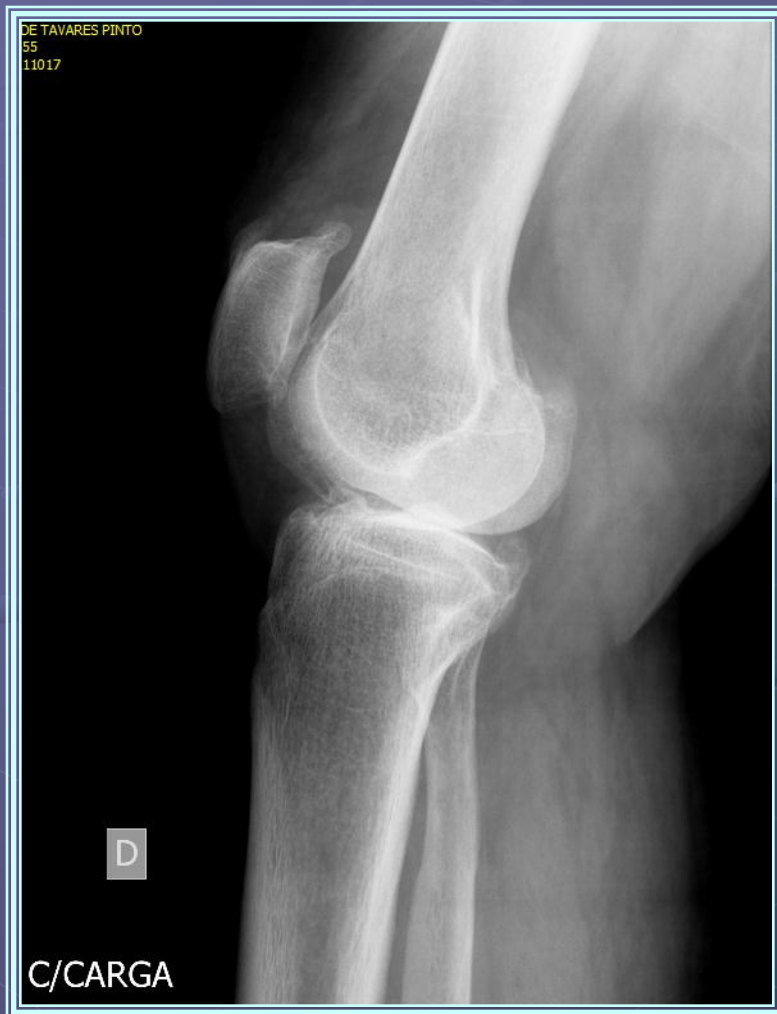

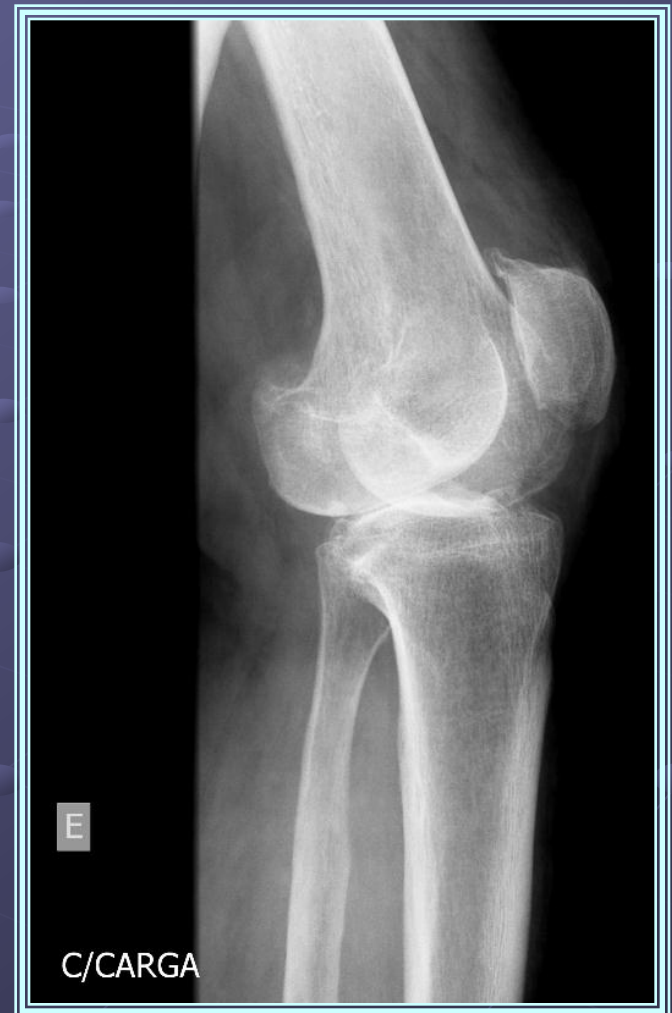

Gonartrose

Diagnóstico na RNM



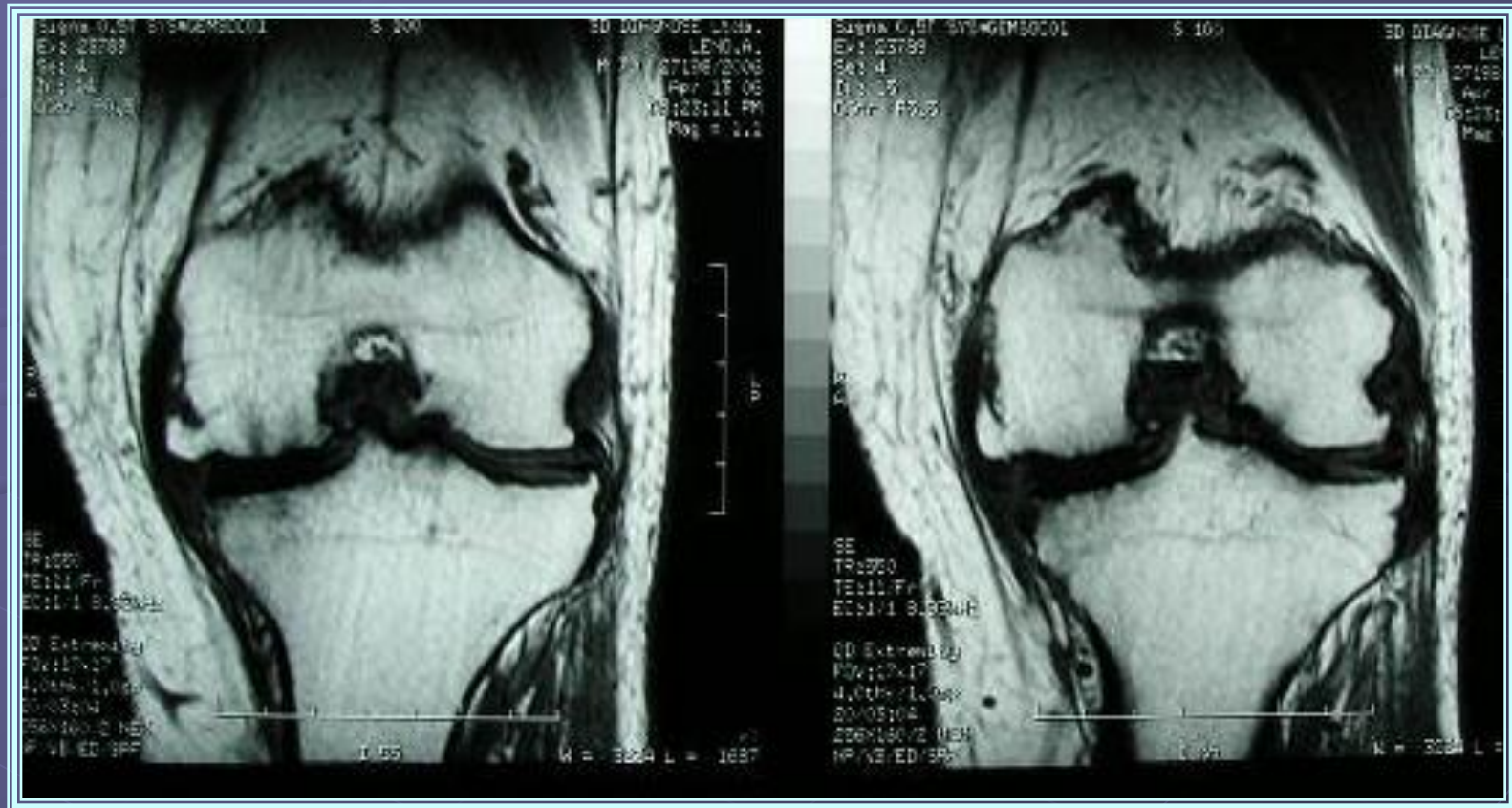

Two sagittal MRI scans of a knee joint. The left image is a T1-weighted scan showing normal anatomy. The right image is a T2-weighted scan showing a large, dark, irregular mass in the posterior joint space, consistent with a pigmented villous nodule. Technical parameters for both scans are displayed on the images.

Coxartrose



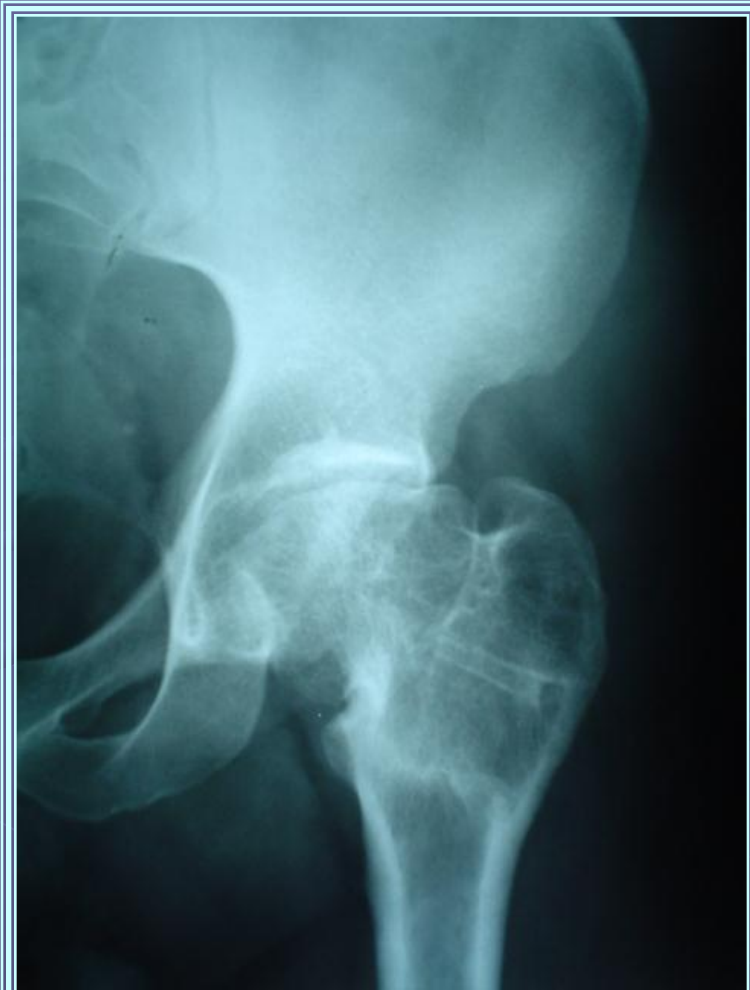

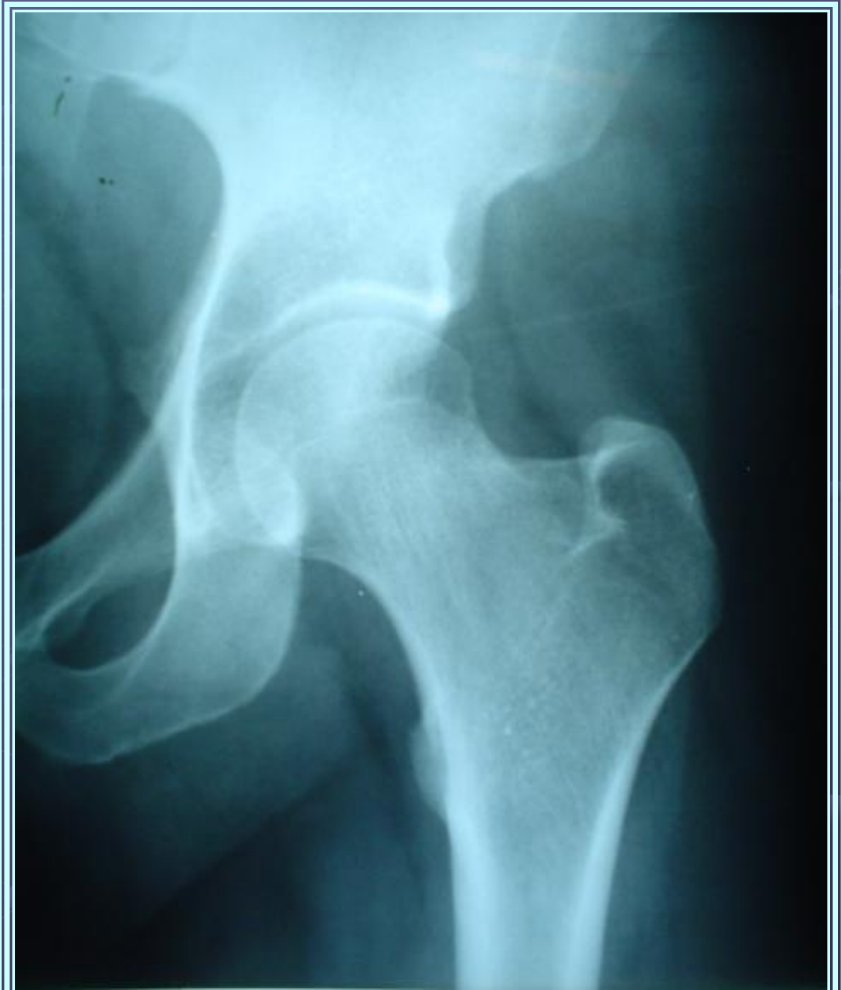

Coxartrose

Diagnóstico Radiológico



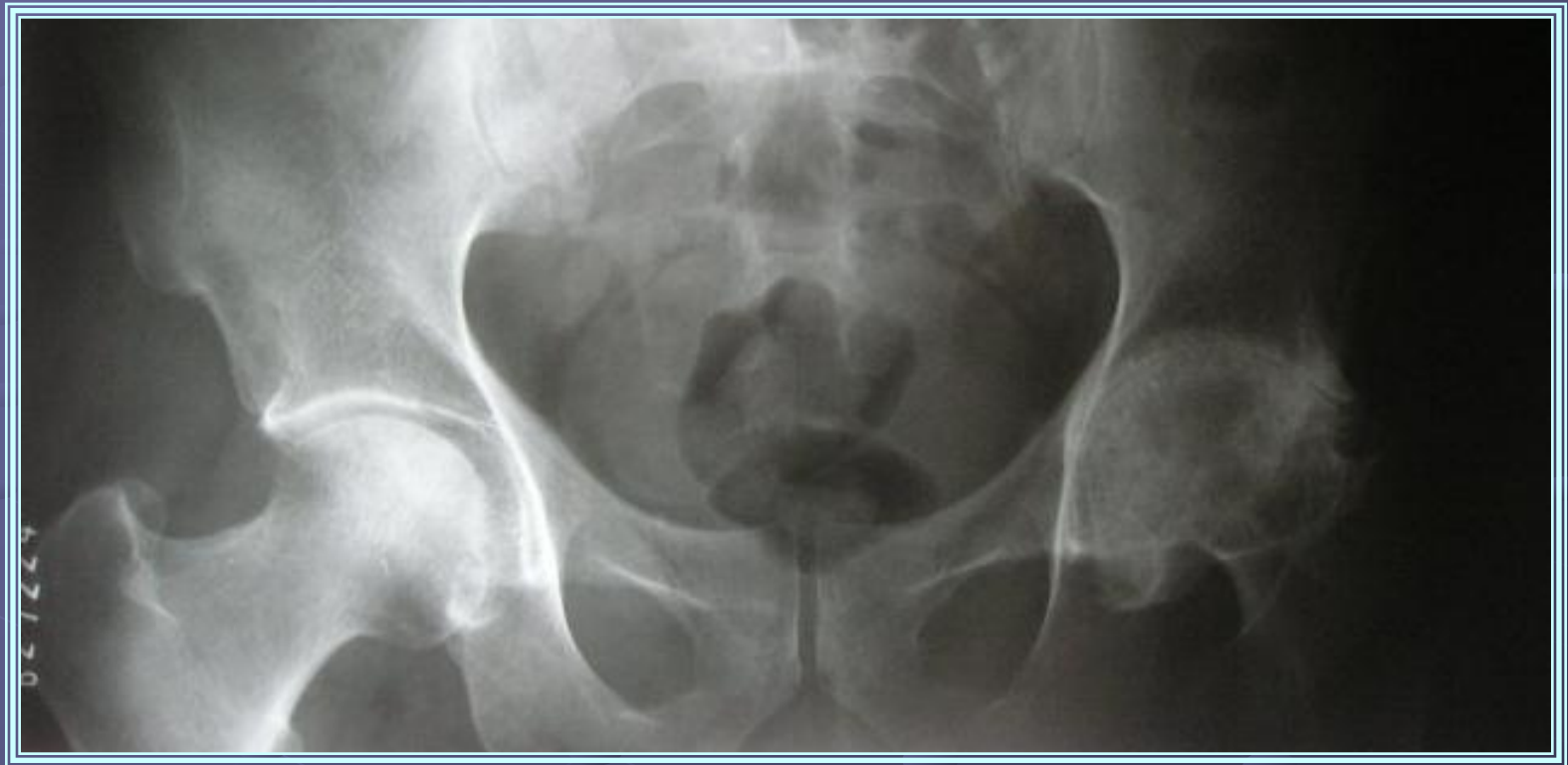

Coxartrose

Diagnóstico Radiológico



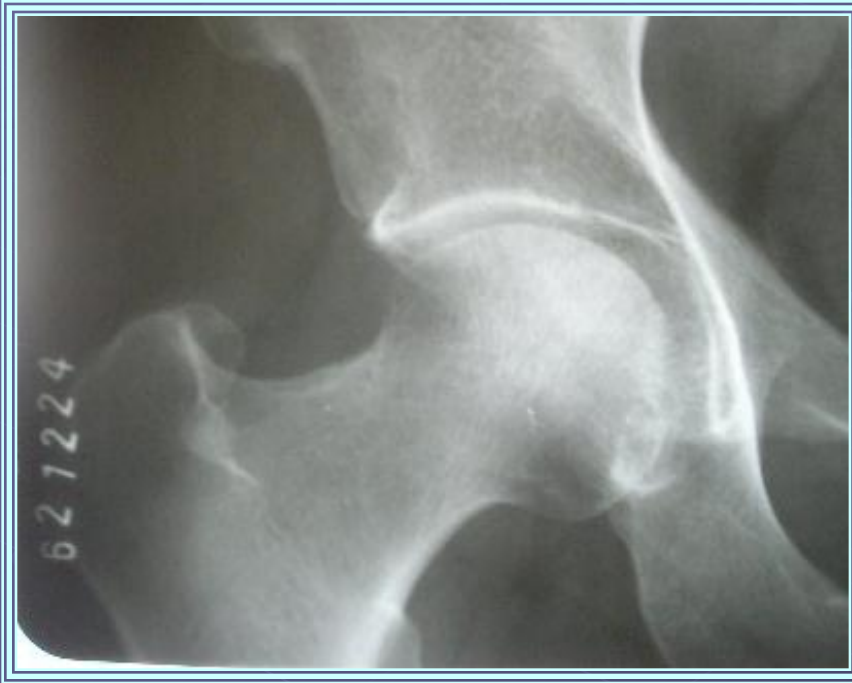

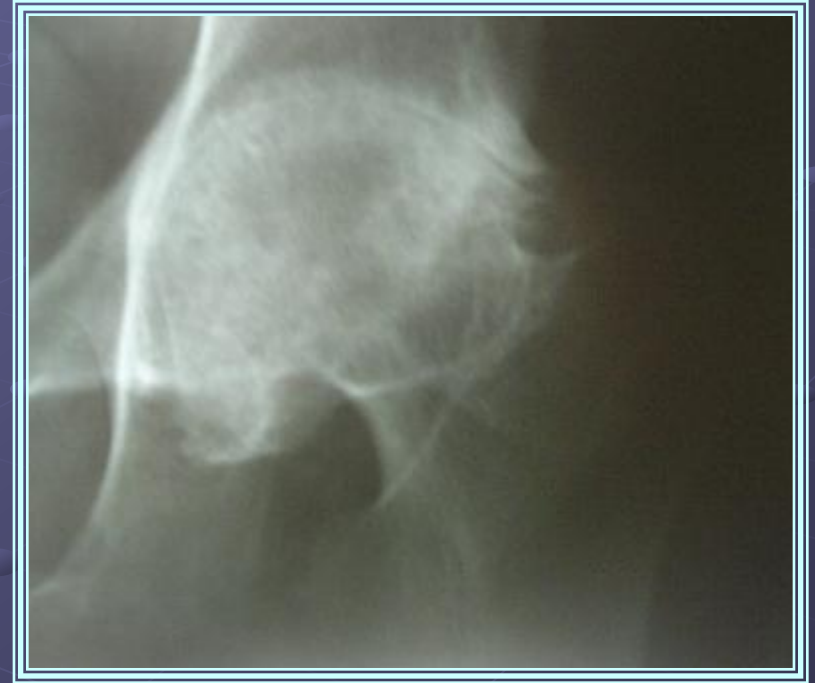

Coxartrose

Diagnóstico Radiológico



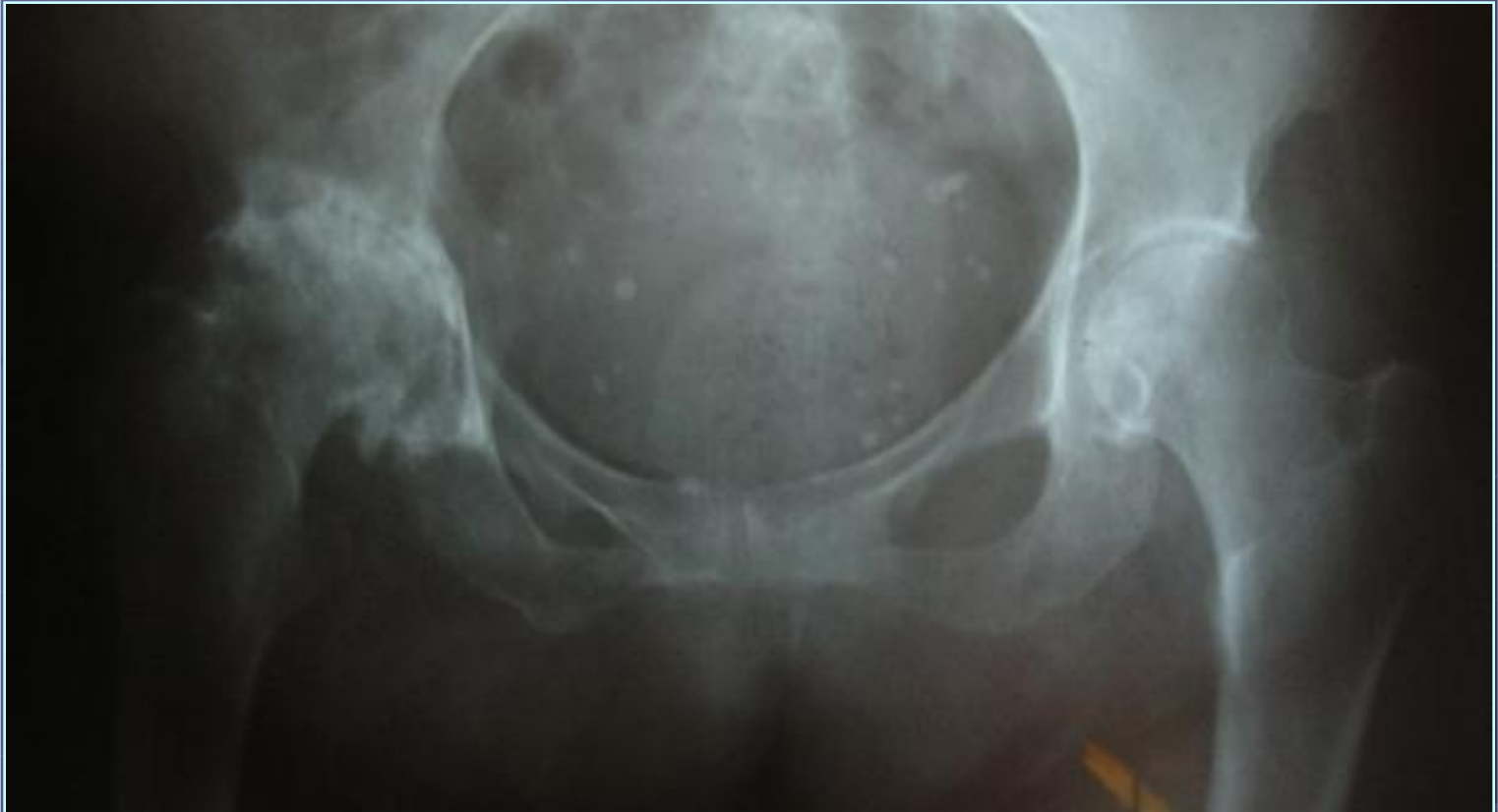

Coxartrose

Diagnóstico Radiológico



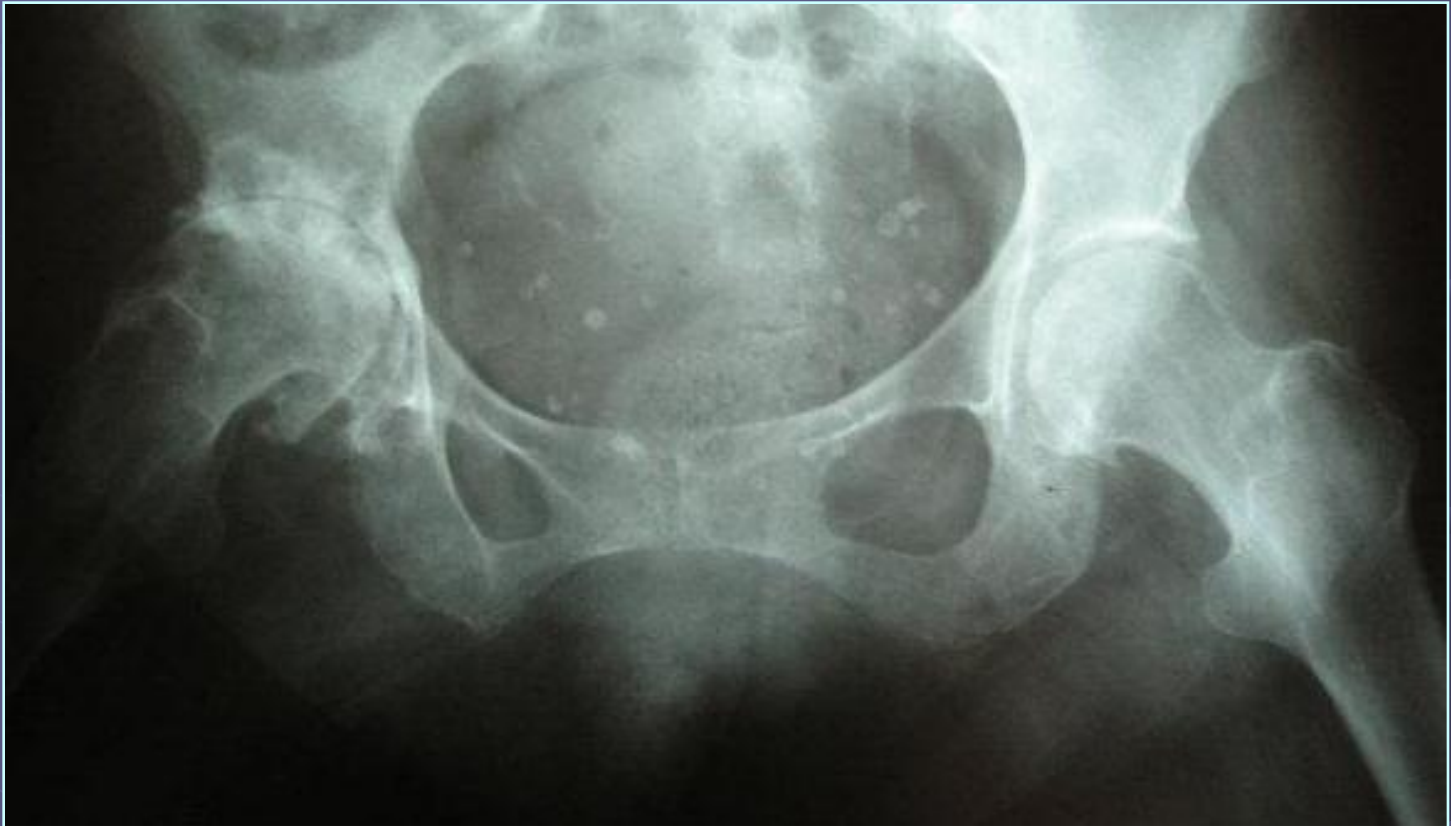

Coxartrose

Diagnóstico Radiológico



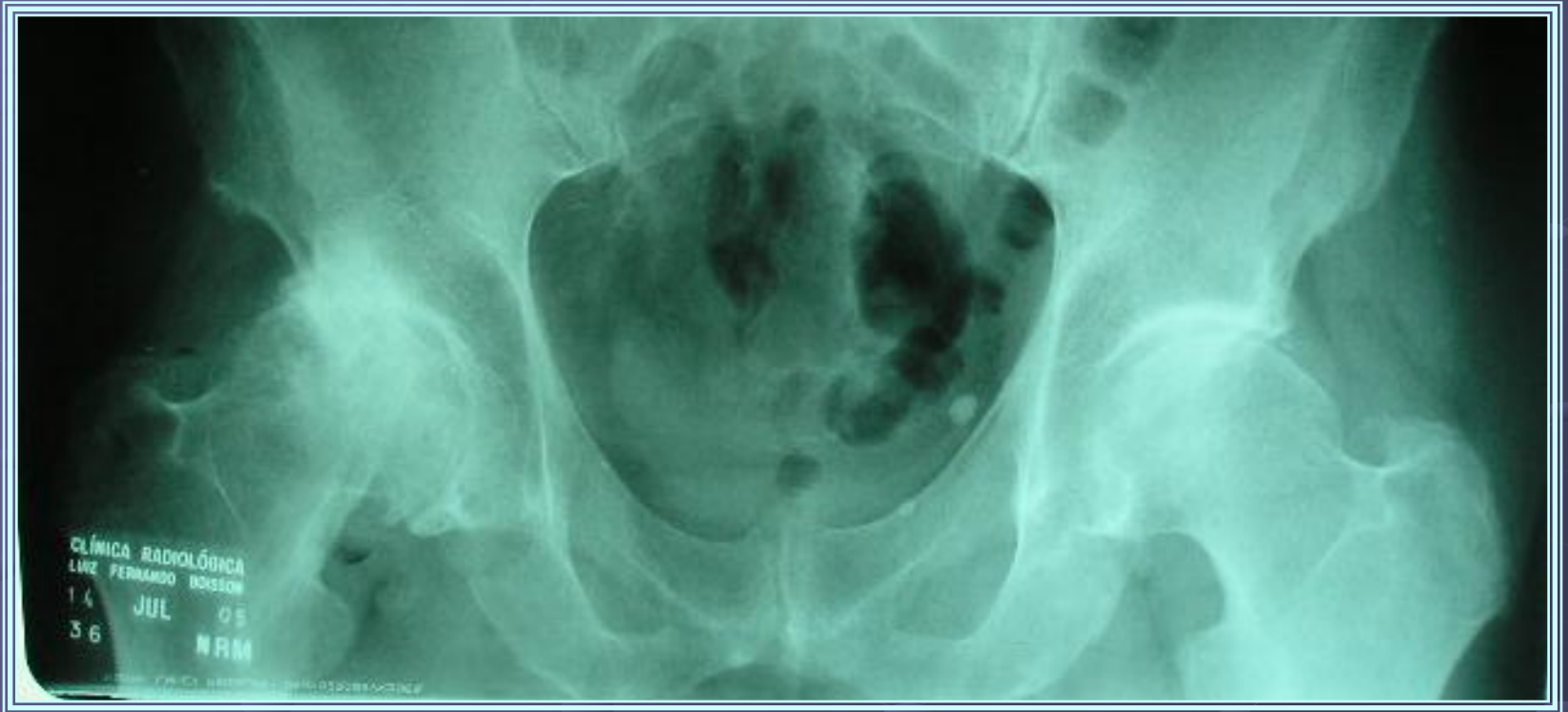

Coxartrose

Diagnóstico Radiológico



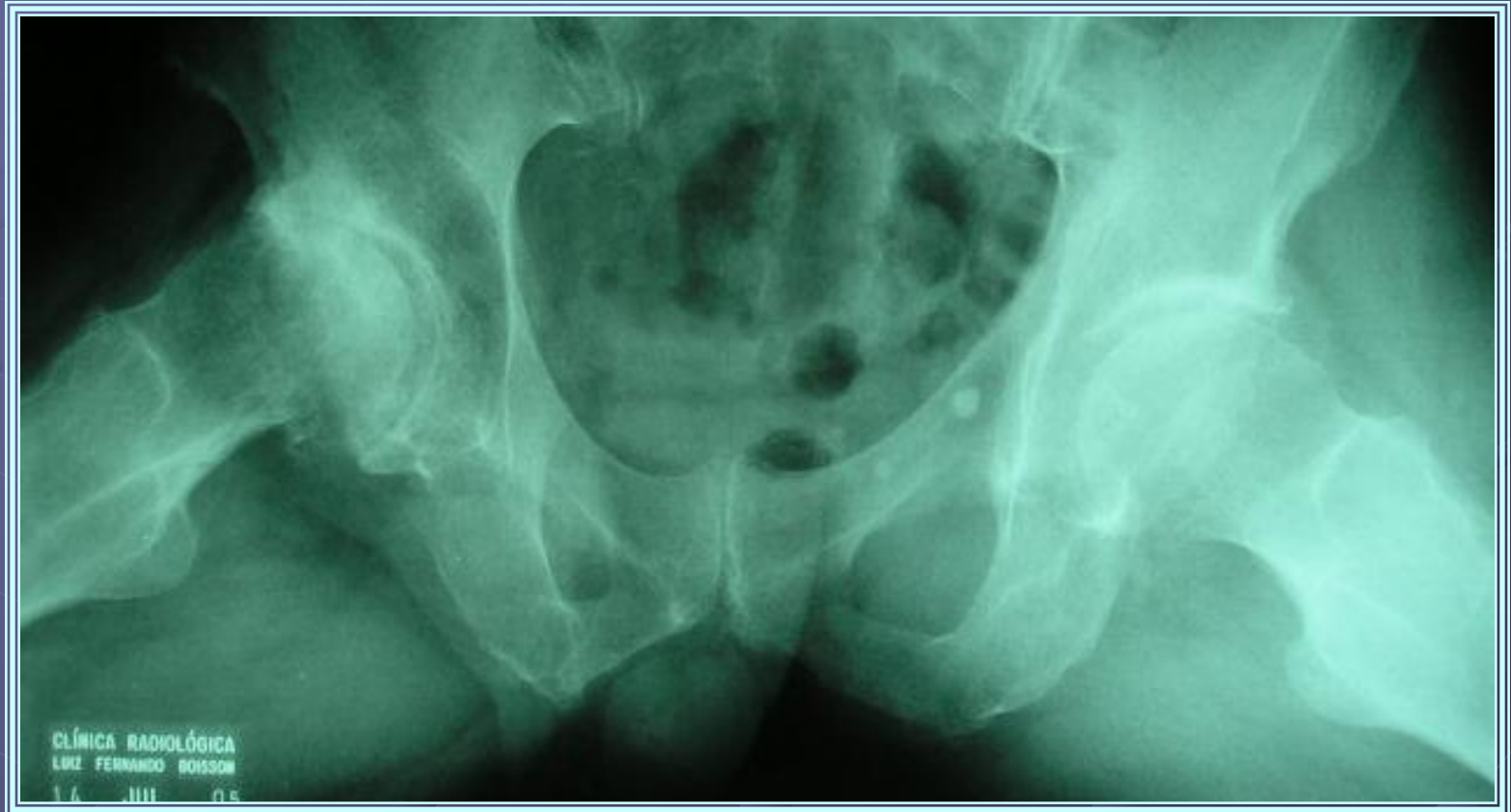

Espondiloartrose

Diagnóstico Radiológico



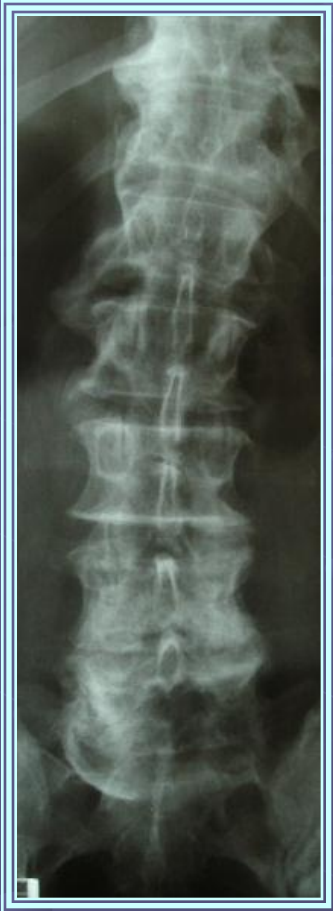

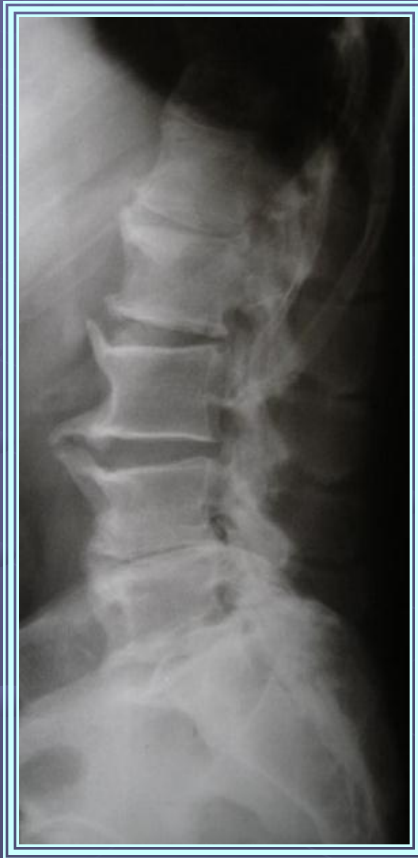

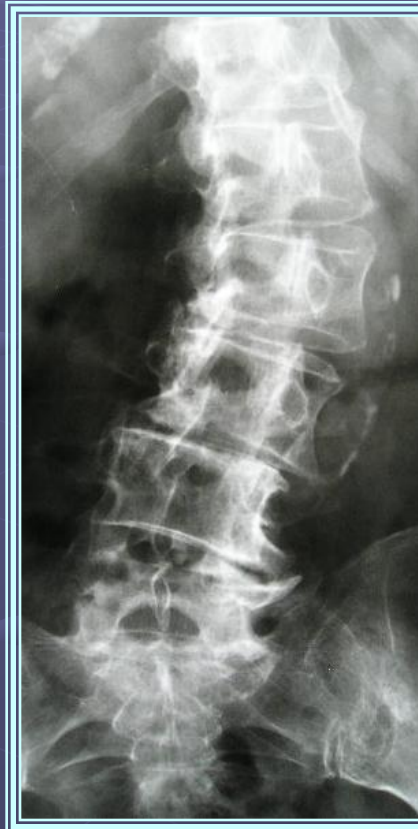

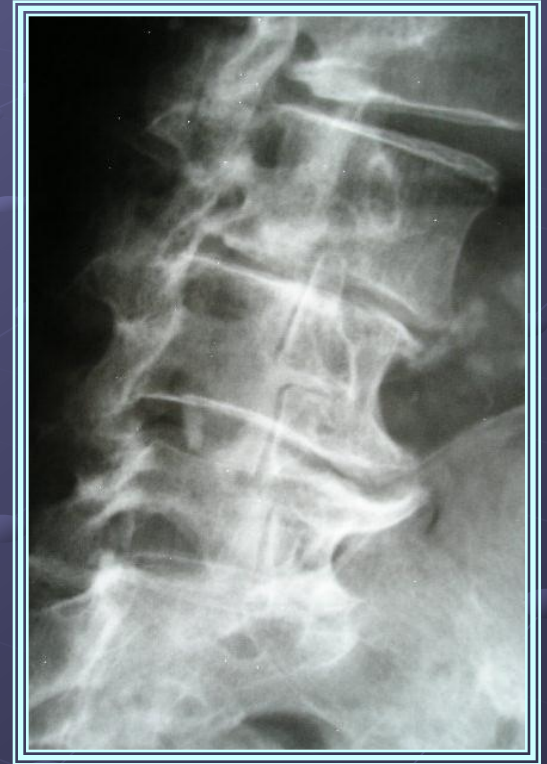

Espondiloartrose

Diagnóstico Radiológico



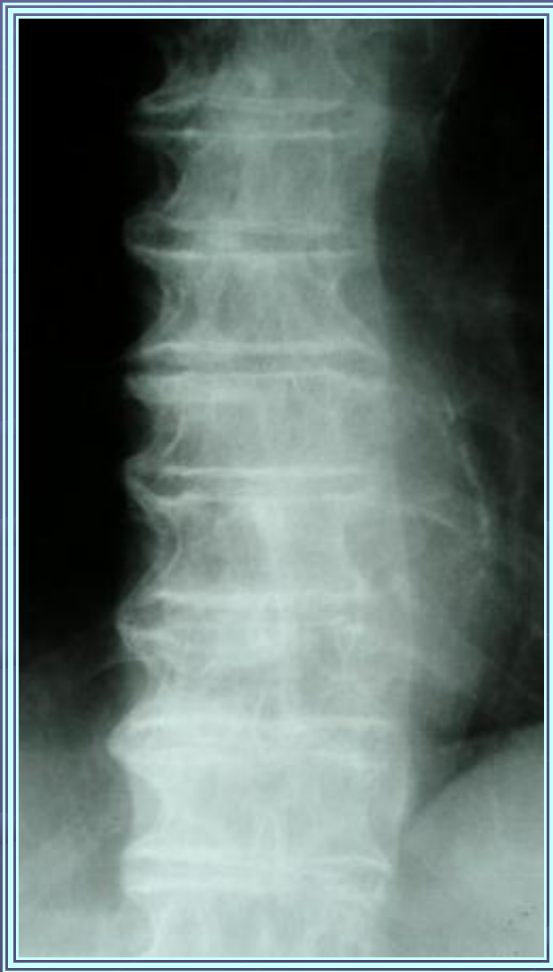

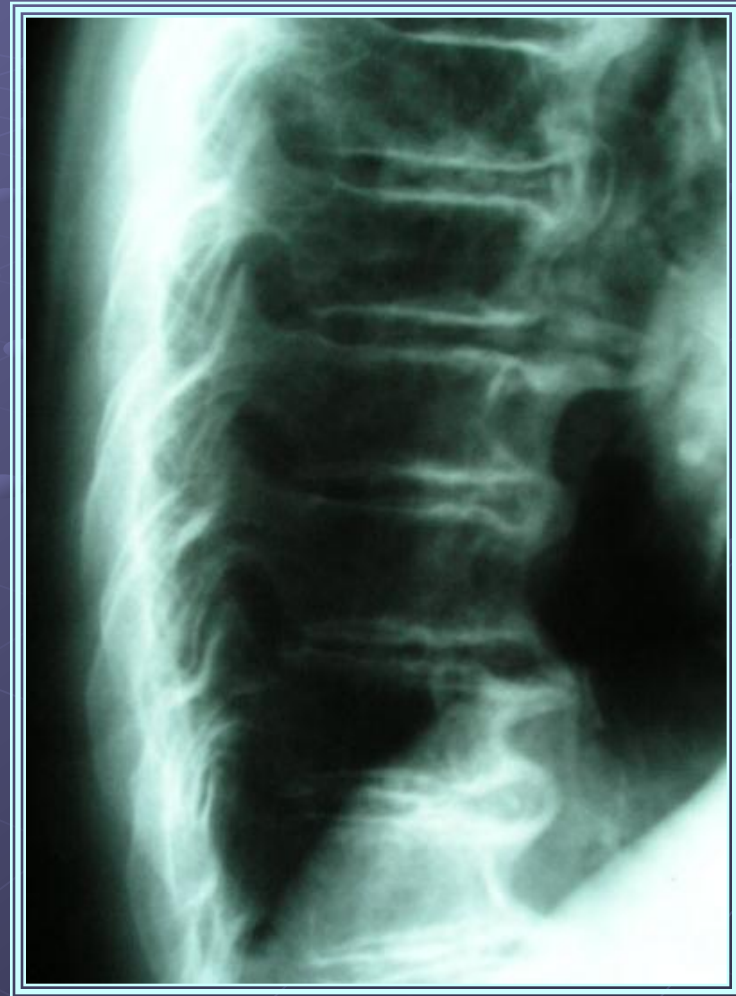

Espondiloartrose

Diagnóstico Radiológico



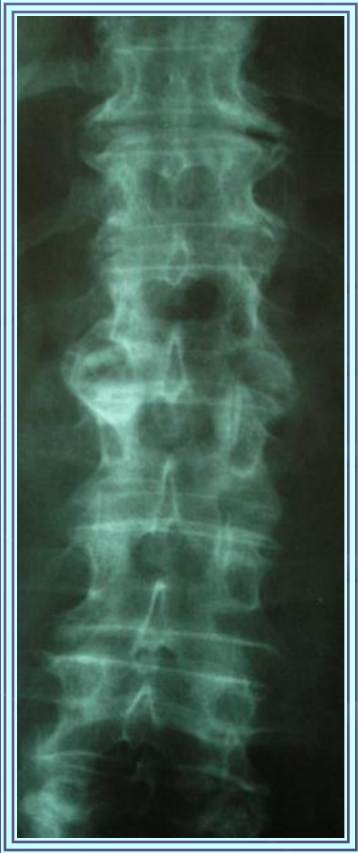

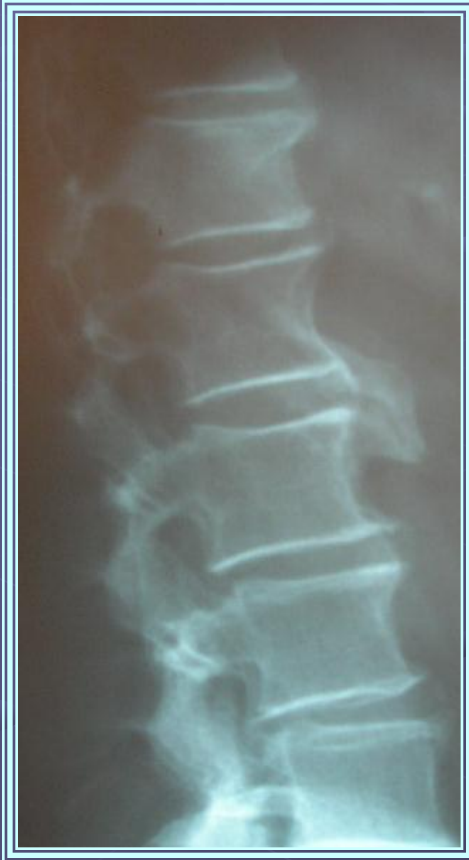

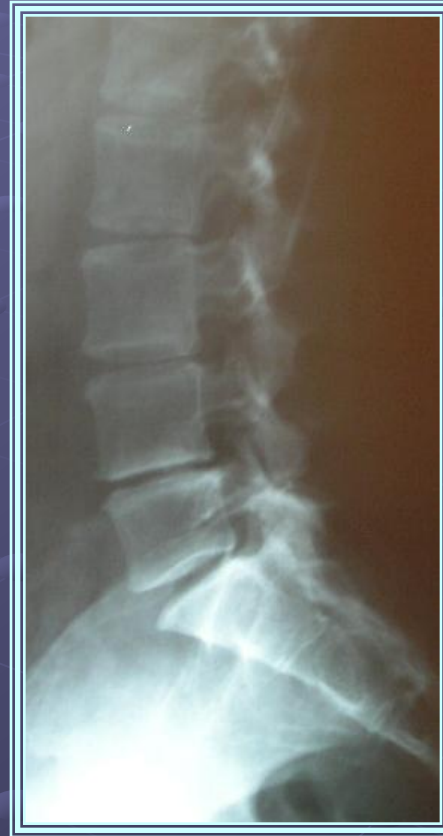

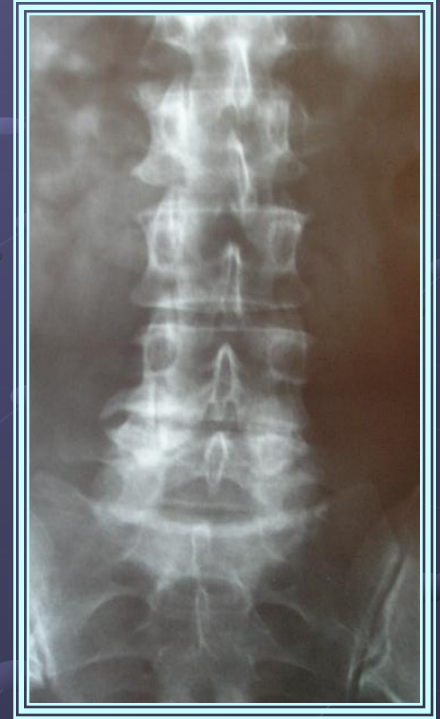

Espondiloartrose

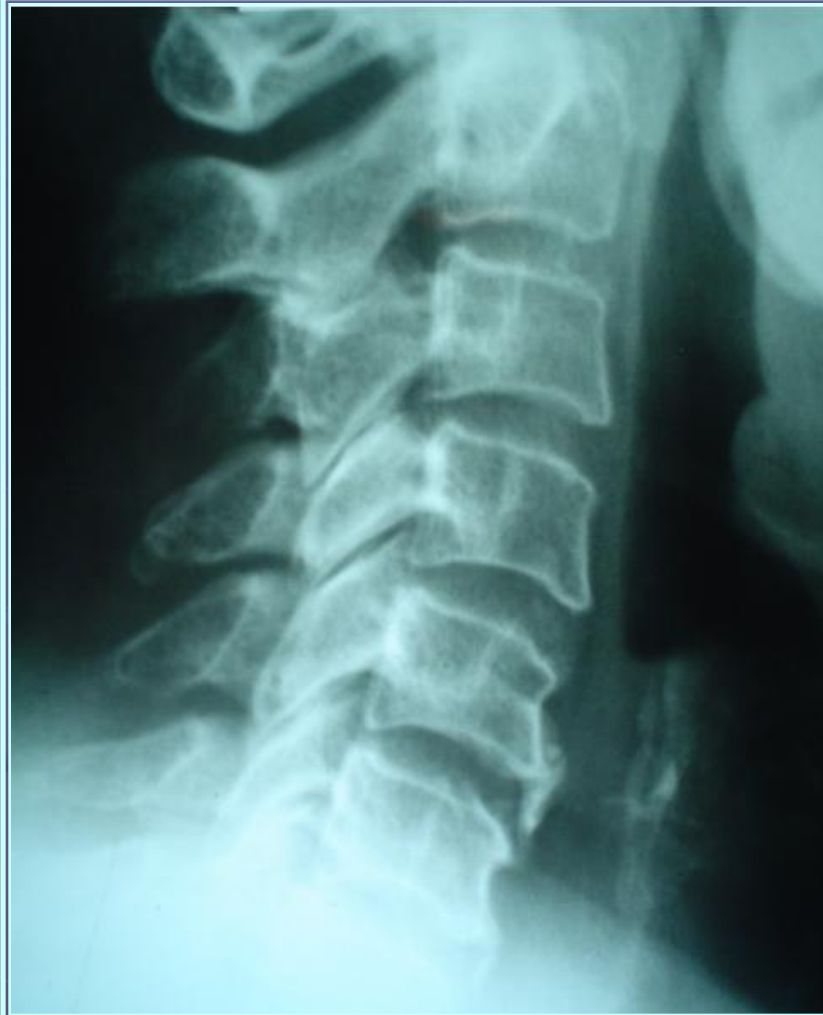

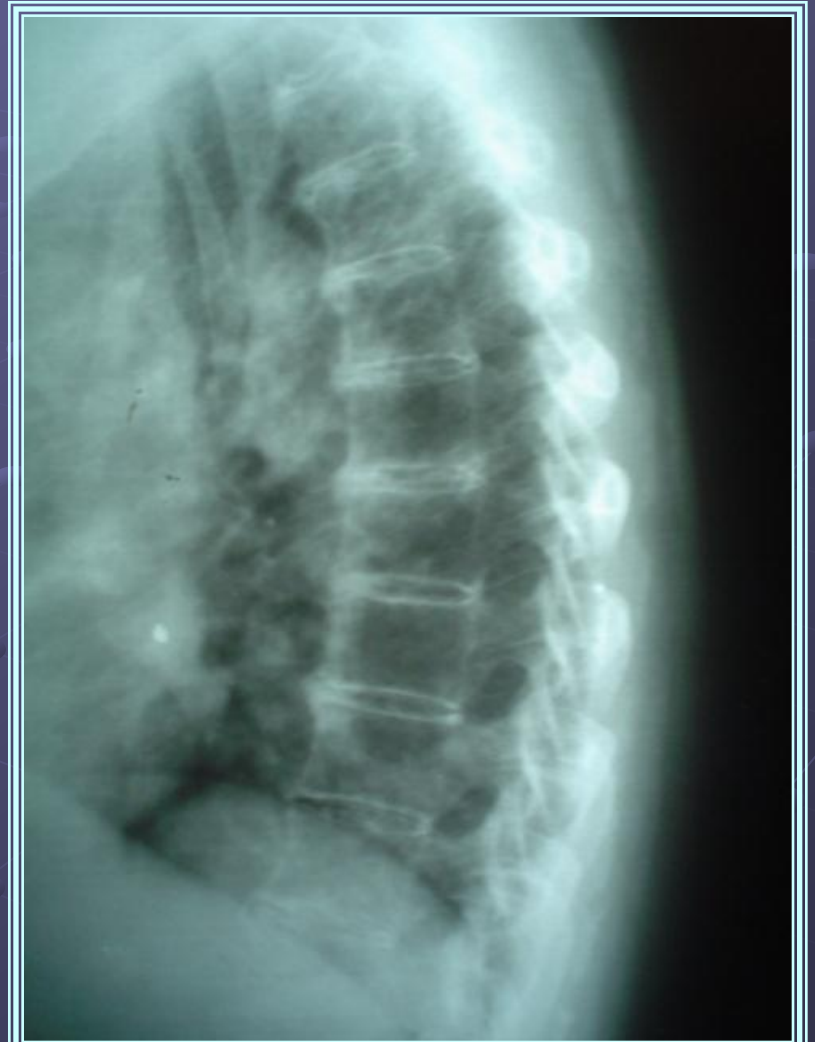

Espondiloartrose

Diagnóstico Radiológico



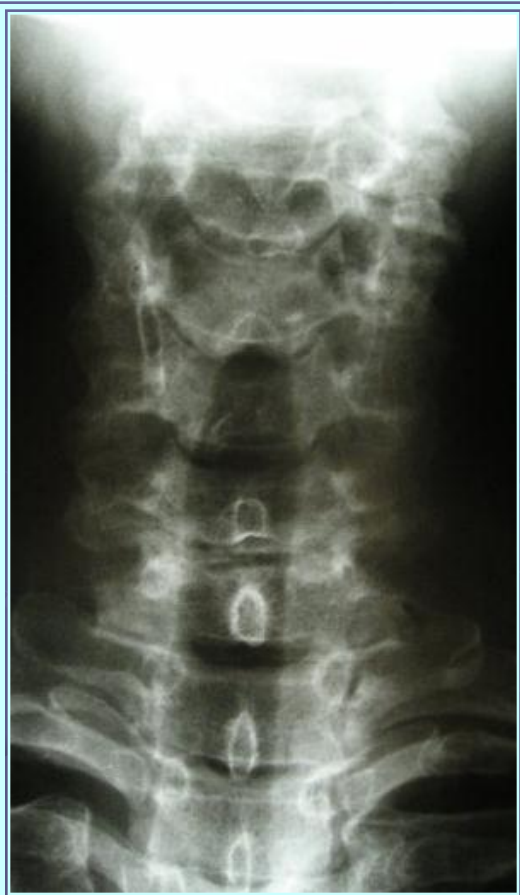

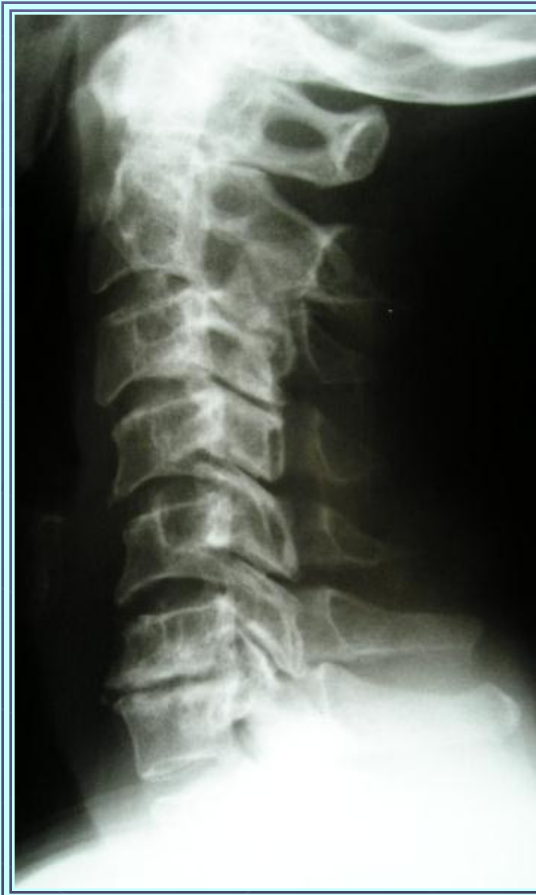

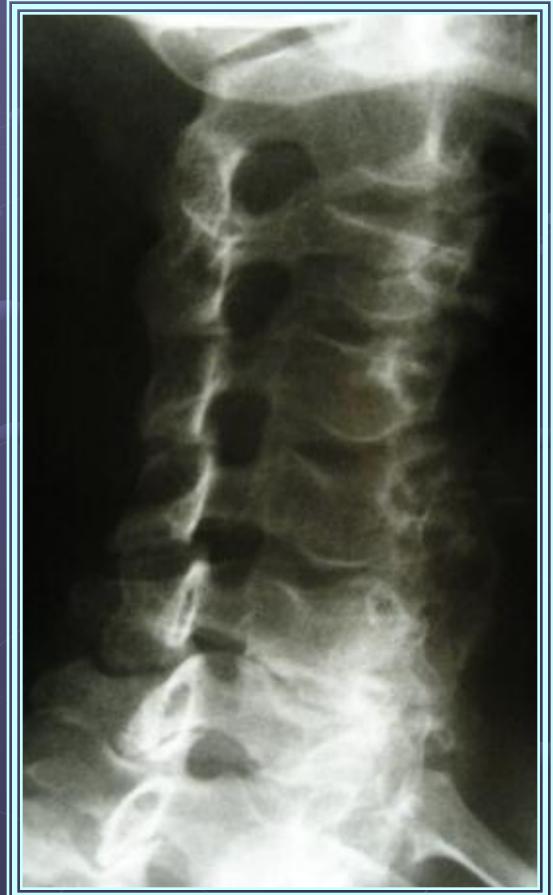

Rizoartrose



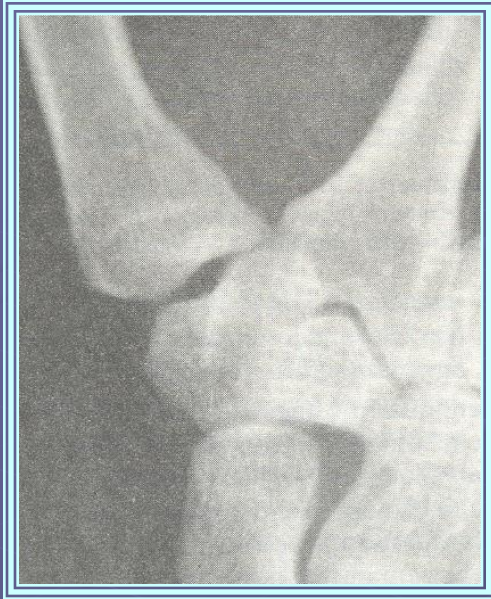

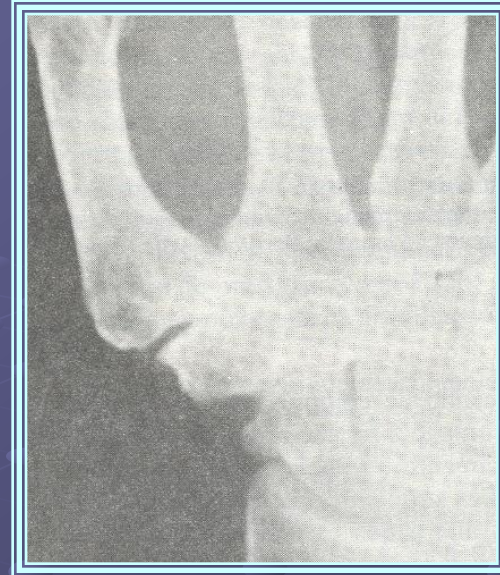

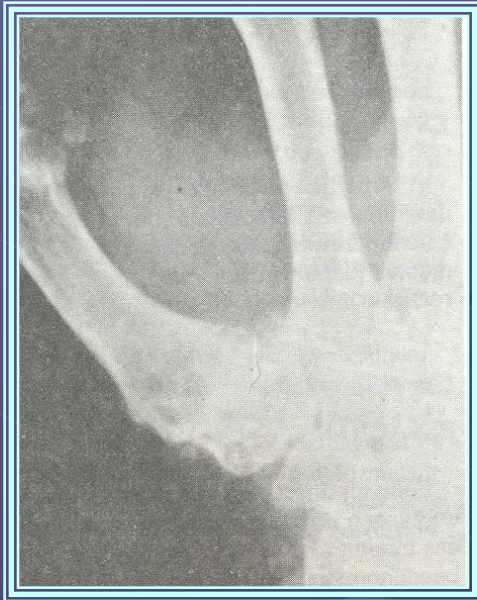

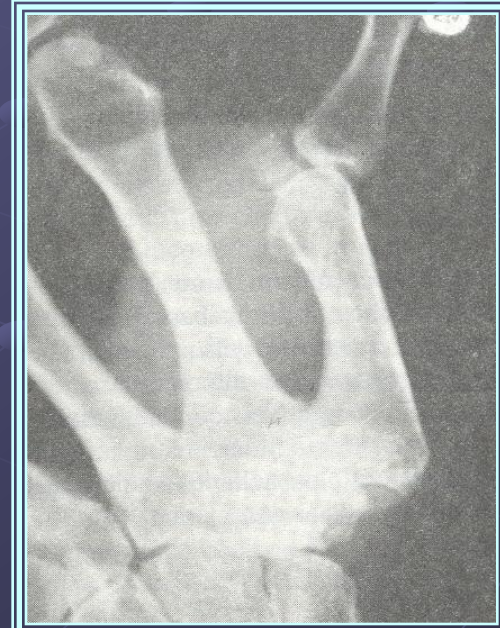

Rizoartrose

Quadro Clínico



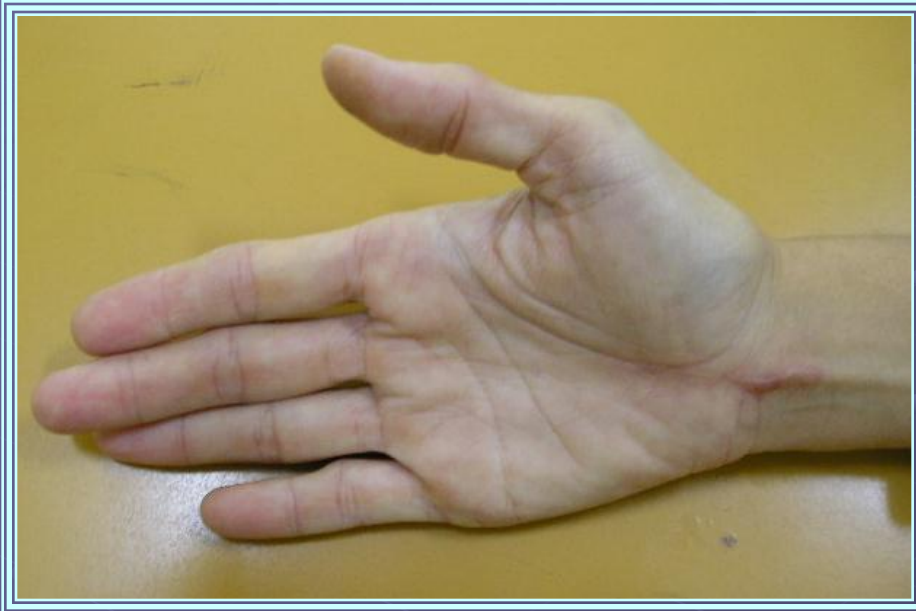

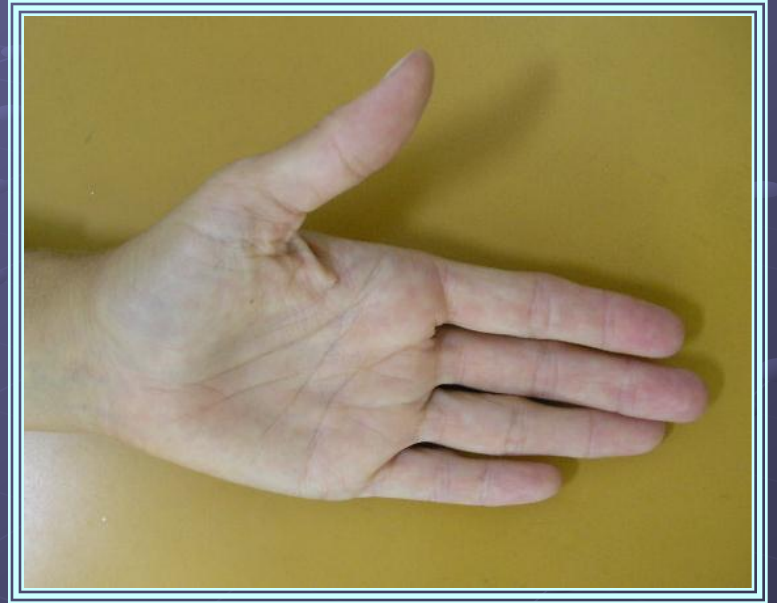

Rizoartrose

Quadro Clínico



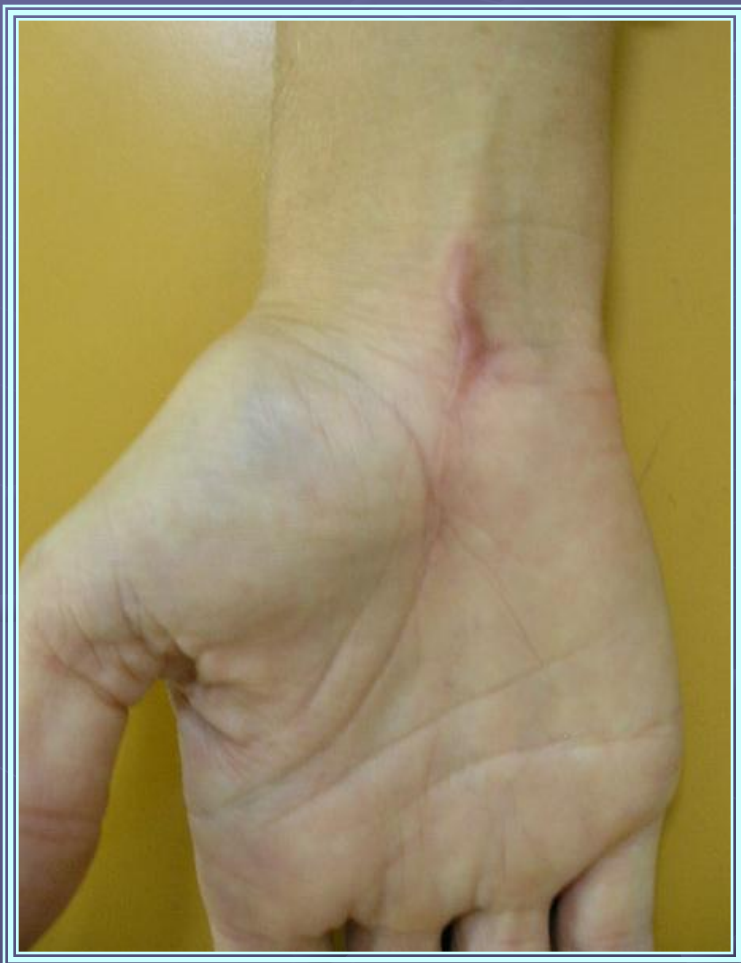

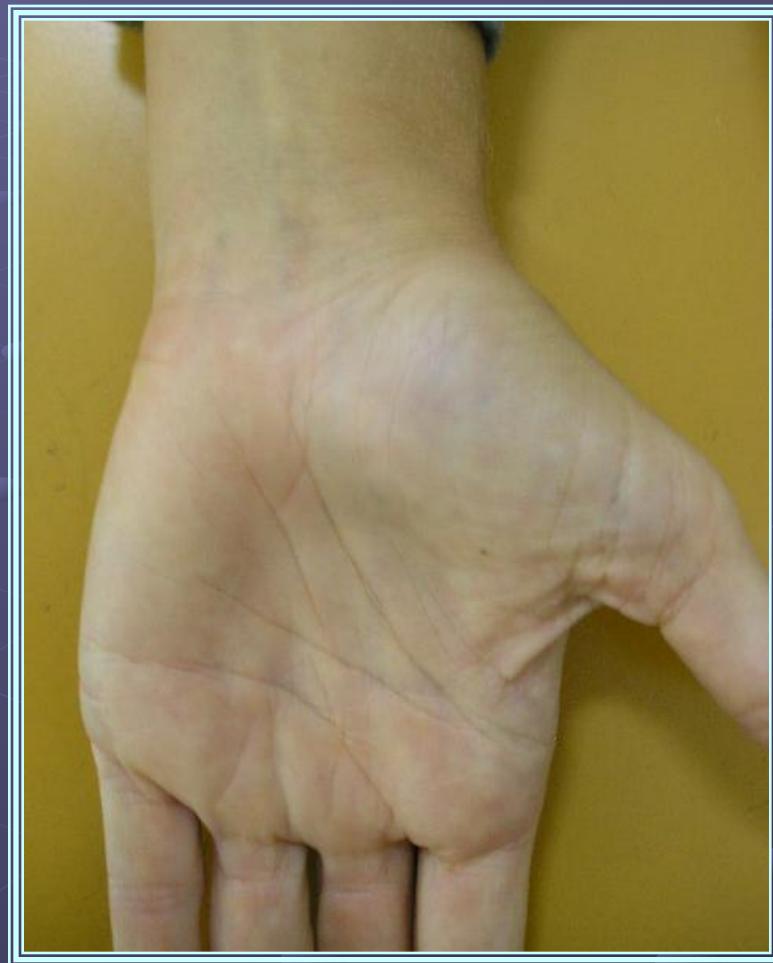

Rizoartrose

Diagnóstico Radiológico



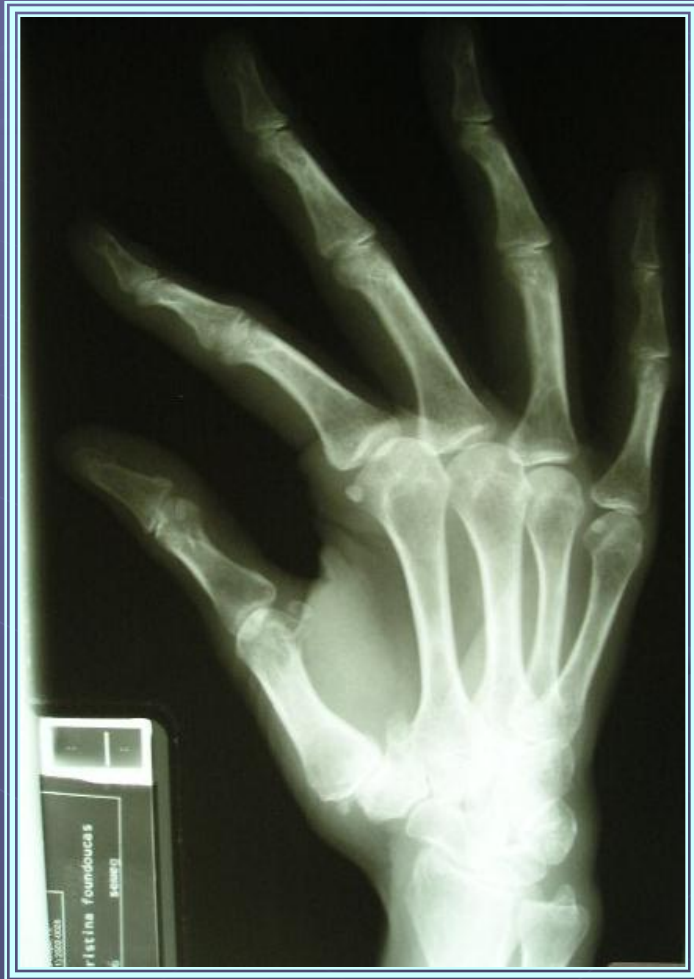

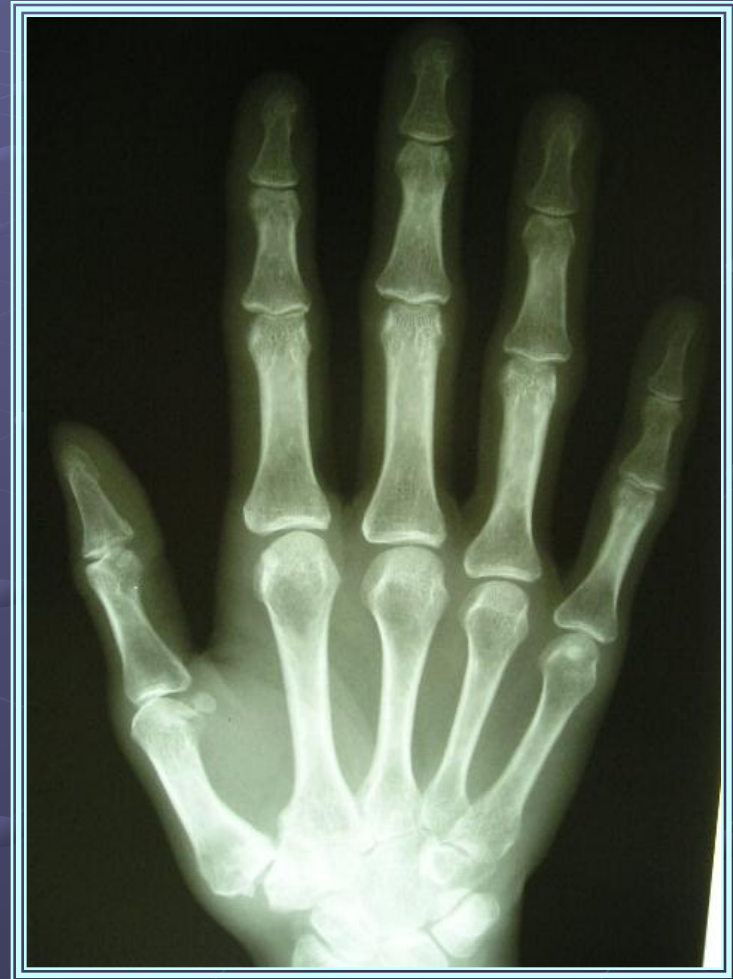

Rizoartrose

Diagnóstico Radiológico



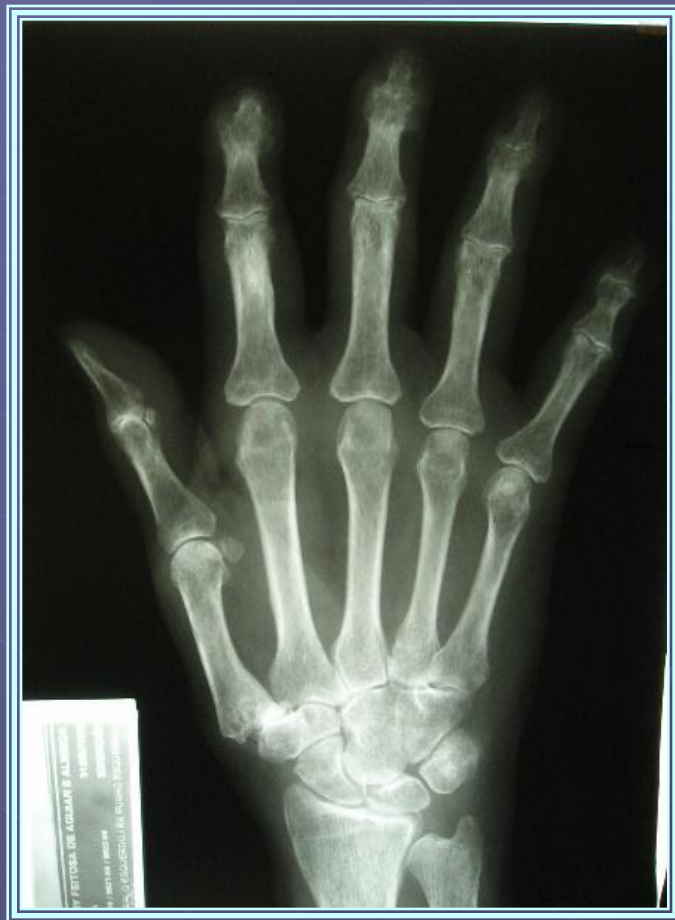

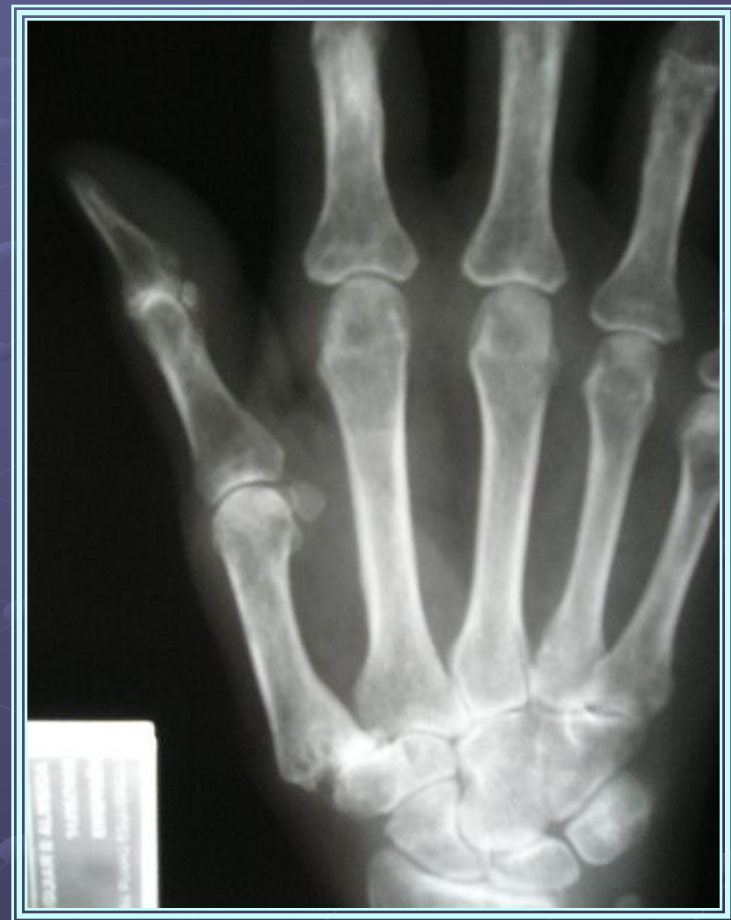

Rizoartrose

Diagnóstico Radiológico



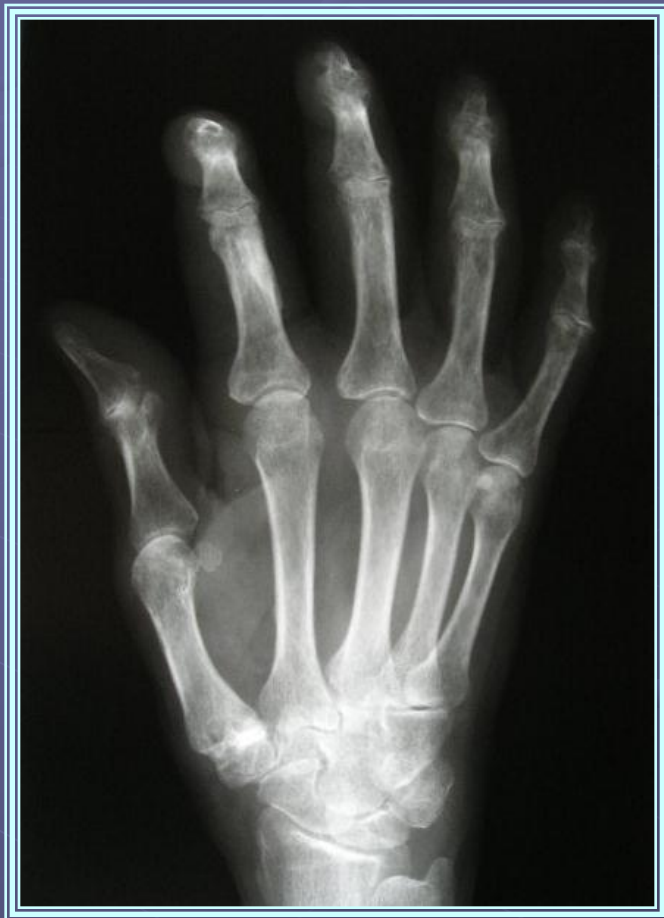

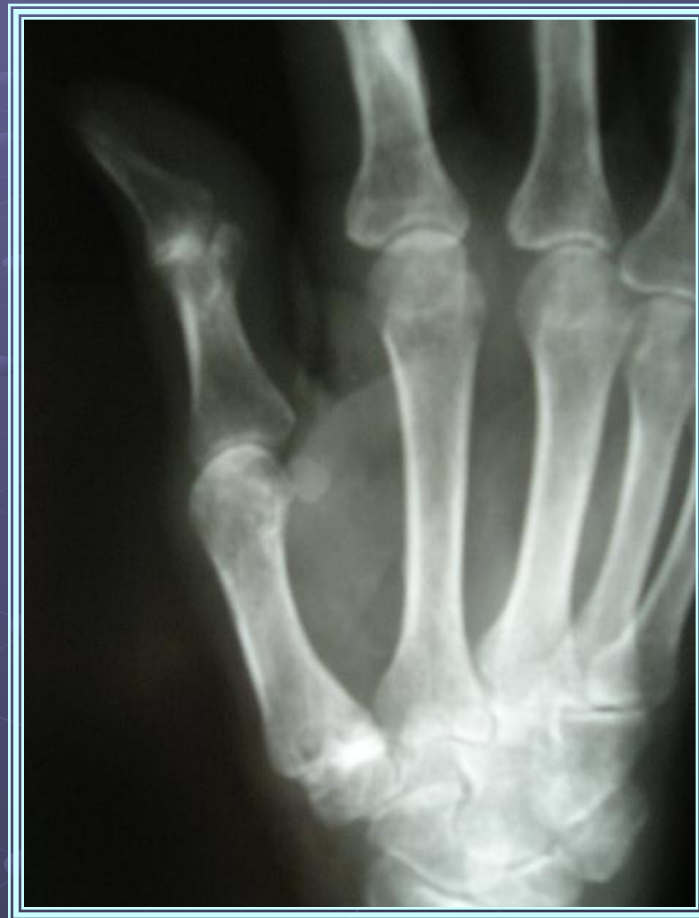

Rizoartrose

Quadro Clínico

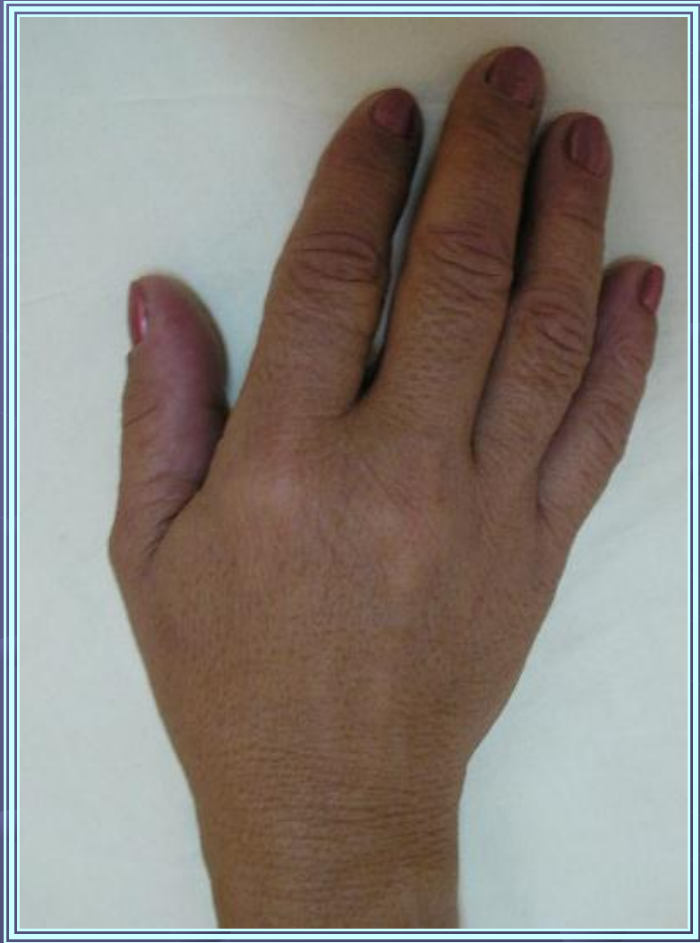

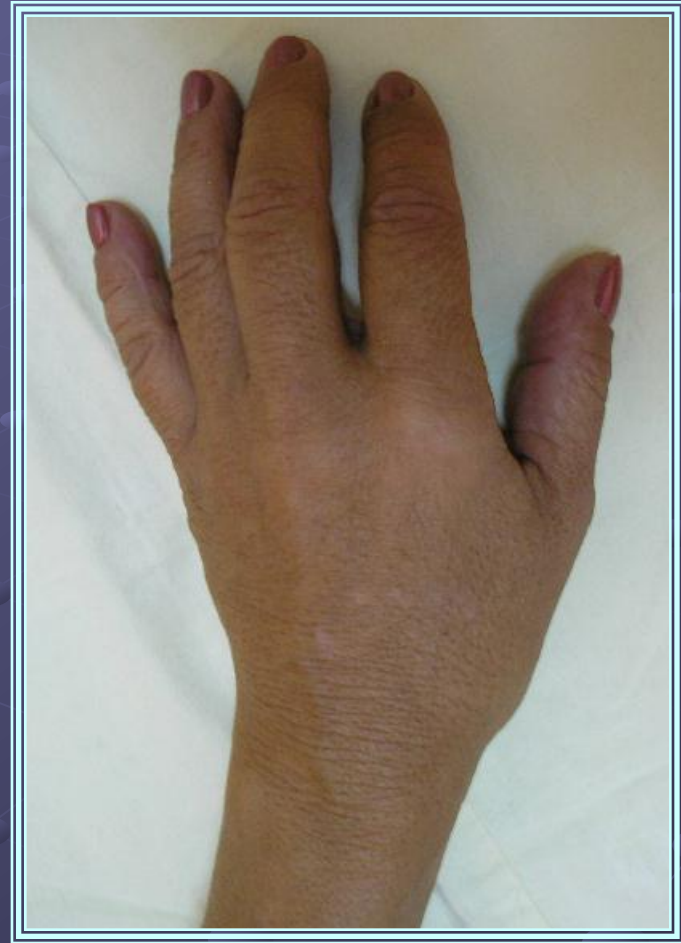

Rizoartrose

Diagnóstico Radiológico



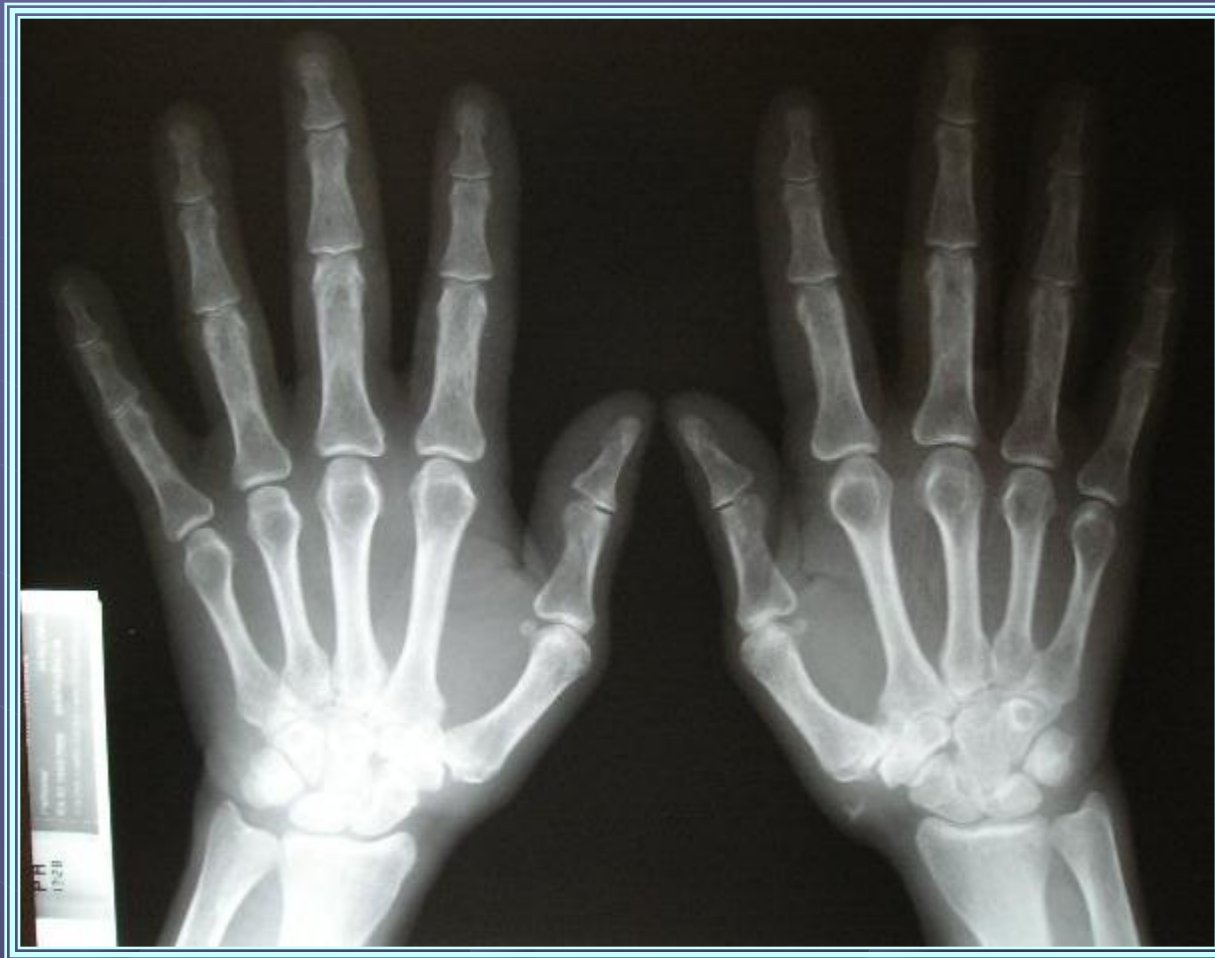

Nódulos de Heberdem: Dedos da Mão



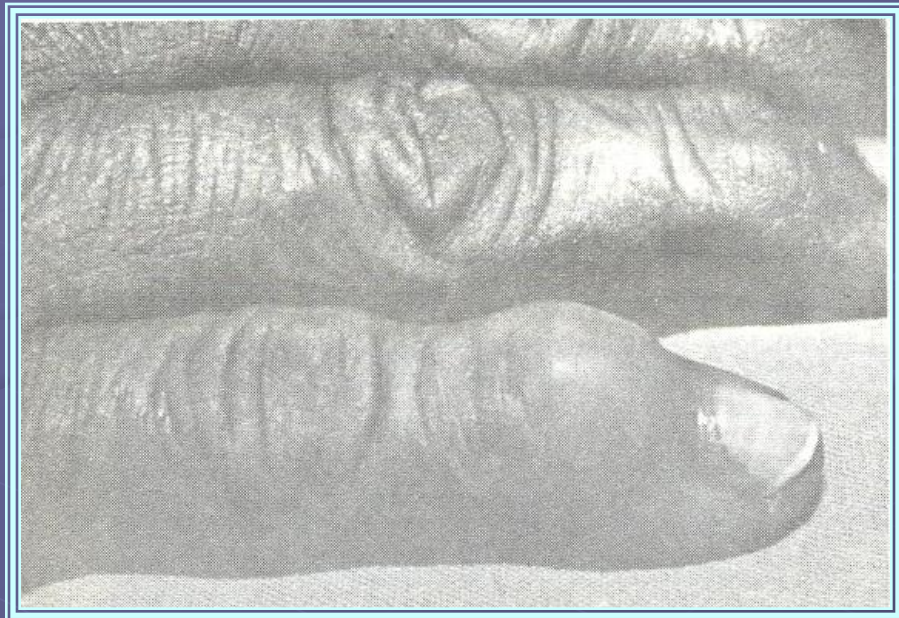

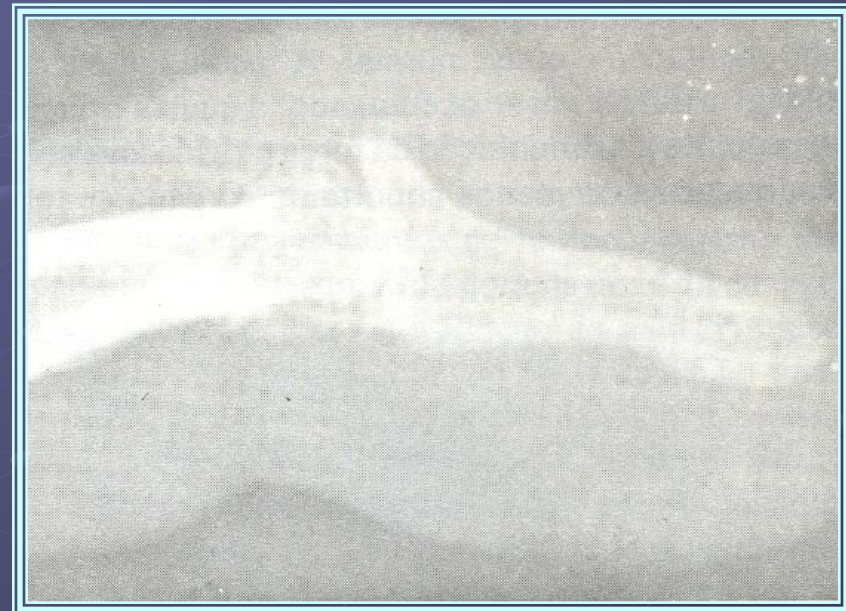

Nódulos de Heberdem: Dedos da Mão



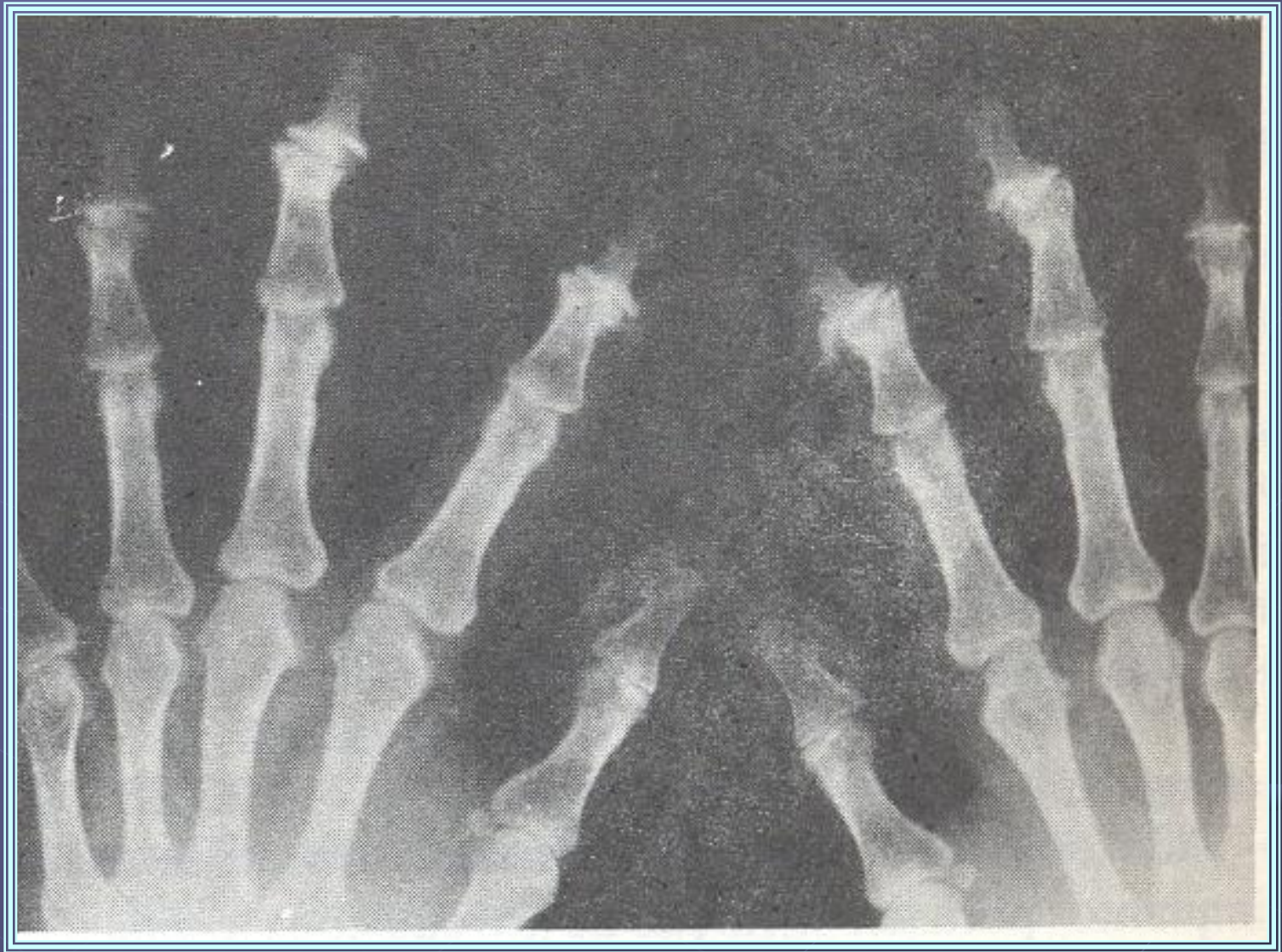

Nódulos de Heberdem: Dedos da Mão

Quadro Clínico



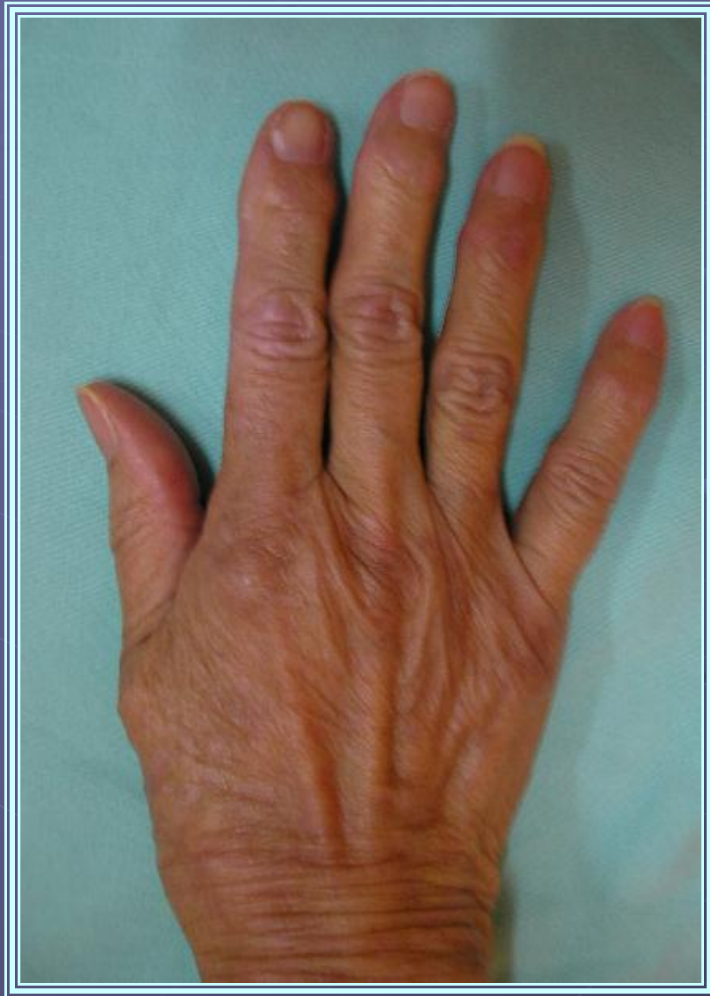

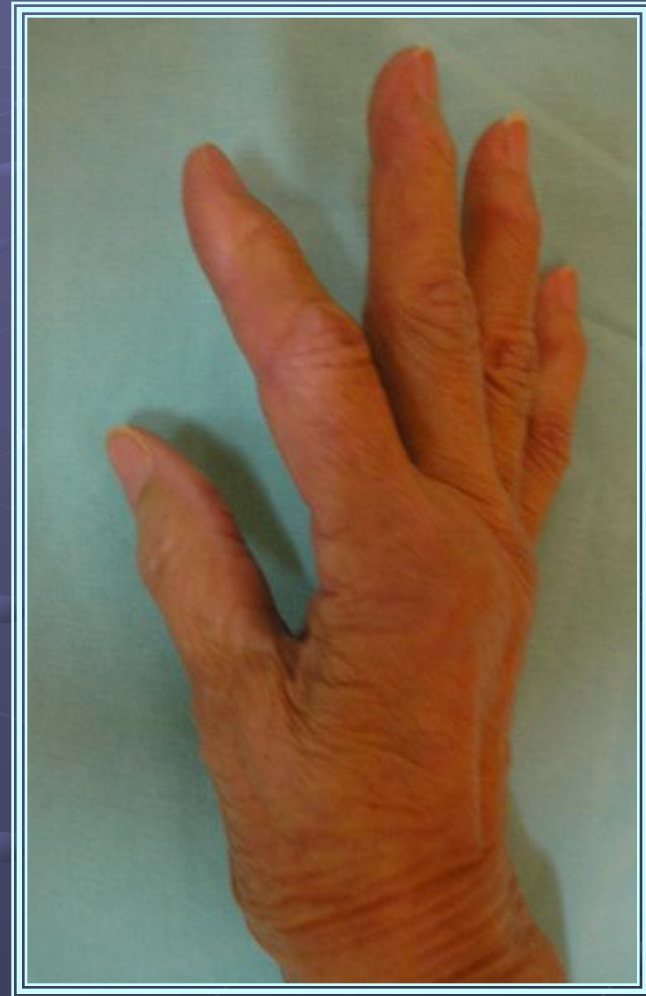

Nódulos de Heberdem: Dedos da Mão

Diagnóstico Radiológico

